

TAVOLE ANATOMICHE PER Pittori e gli Scultori

Ricavate dall'opera insigne del celebre

GIAMBATTISTA SABATTINI

*Dottere in medicina e chirurgia, Professore d'anatomia nell'Accademia
delle Belle Arti in Bologna, Membro della Commissione dipartimentale di Sanità del Reno,
Medico e Chirurgo maggiore nel grande Spedale della vita e morte,
e Membro di varie Società Letterarie.*

DISEGNATE DAL RINOMATO PITTORE BOLOGNESE GIUSEPPE GUIZZARDI

*L'aver ridotto dall'incisione Luigi Radet a sole 17 tavole contenenti 20 figure osteologiche e 20 miologiche
colle rispettive descrizioni ne' rami, dedicato a particolare utilità de' giovani Artisti.*

Milano

Presso il Proprietario Antonio Belfi Negozio di Stampe Antiche e Moderne Piazza del Duomo N. 4979

N.º 1.

TAVOLE ANATOMICHE
PER
Li Pittori e gli Scultori

Ricavate dall' opera insigne del celebre

GIAMBATTISTA SABATTINI

*Dottore in medicina e chirurgia, Professore d' anatomia nell' Accademia
delle Belle Arti in Bologna, Membro della Commissione dipartimentale di Sanità del Reno,
Medico - Chirurgo maggiore nel grande Spedale della vita e morte,
e Membro di varie Società Letterarie.*

DISEGNATE DAL RINOMATO PITTORE BOLOGNESE GIUSEPPE GUIZZARDI

*Lavoro ridotto dall' incisore Luigi Rados a sole 17 tavole contenenti 20 figure osteologiche e 20 miologiche
colle rispettive descrizioni ne' rami, dedicato a particolare utilità de' giovani Artisti.*

Milano

Presso il Proprietario Antonio Bossi Negoz. di Stampe Antiche e Moderne Piazza del Duomo N.º 4079.

F.354

Piano dell' Opera

Descritto dall' Autore

Il quale offre una serie di tavole anatomiche, rappresentanti le parti tutte esterne del corpo umano, la varia forma ed il collocamento delle ossa, la diversa figura, e l'inserzione di tutti i muscoli esteriori; a queste tavole sono poste le corrispondenti denominazioni tanto delle ossa, quanto dei muscoli. Nelle prime presenta il corpo umano anteriormente e posteriormente, in guisa che vi si scorga l'universale divisione in cui sono comprese le suddivisioni d'ogni genere che s'indicano coll'individuale loro nome.

Offre quindi li tronchi osteologici e miologici nella loro parte anteriore, posteriore e laterale; così pure progredisce colle estremità.

Successivamente in altra tavola dimostra il teschio acido, onde si possano osservare esattamente le unioni delle ossa. A questa tavola succede il capo fornito de' propri muscoli, affinchè questi si abbiano minutamente a conoscere. Finalmente vengono dimostrate le mani e i piedi separatamente, e collocate le une e gli altri superiormente, inferiormente e lateralmente, in modo che non abbiano anche le minime parti a sfuggire all'occhio dello studioso osservatore.

DISCORSO PRELIMINARE DELL' AUTORE

Il Pittore e lo Scultore, che bramano d' apprendere a dovere l' arte loro, di coltivarla ed esercitarla con lode, e meritarsi colle opere proprie la comune stima ed ammirazione, devono sapere la storia, la mitologia, la geometria, ed in particolar modo l' anatomia, essendo questa la base su cui poggia la teoria d' ogni artificio del disegno di pittura, non meno che di scultura. Non intendo però ora dimostrare quanto essa giovi, ma dico soltanto, che senza questa precipua cognizione ignorerebbero le parti che l' umano corpo costituiscono, i loro rapporti, le combinazioni che fra di esse accadono, nè potrebbero gli Artisti, benchè feracissimi di vivaci idee, esprimere con verità ed armonia, ne' soggetti che prendono a trattare, le attitudini delle membra, e i risalti più o meno gagliardi delle interne discordi affezioni, e i cambiamenti del volto, composto o a letizia, o a dolore, o a compassione, o ad ira, o ad altri affetti, dipendendo questi e quelli da' varj moti muscolari, che, a seconda delle varie azioni o passioni, vanno succedendo. È quindi chiaro che senza l' anatomia commetterebbero gli Artisti infiniti errori, ed empierrebbero l' opere loro di mostruose stravaganze da muovere il disprezzo e le risa ne' riguardanti, sebbene il Pittore violato non avesse le leggi della prospettiva e del colorito, e lo Scultore quelle che si richieggono a ben tagliare i duri marmi, e dare umana forma ai fusi metalli.

Potrei qui addurre in prova di quanto asserisco l' esempio de' più celebri maestri greci non solo, ma anche nostri, come di un Michel Angelo, di un Leonardo da Vinci, di un Raffaello, di un Tiziano, de' Carracci, e di tant' altri, li quali grandissima cura posero nell' acquistare la più accurata cognizione dell' anatomia, e si mostrarono conoscitori sommi di essa. Ciascuno di questi basta per onorare perpetuamente la patria sua, e il nome italiano, e mostrare come nelle opere da essi tramandate alla posterità abbiano saputo per diverse vie segnalarsi nella perizia di questa importante parte dell' arte loro, superando gli Artisti delle più colte nazioni d' Europa.



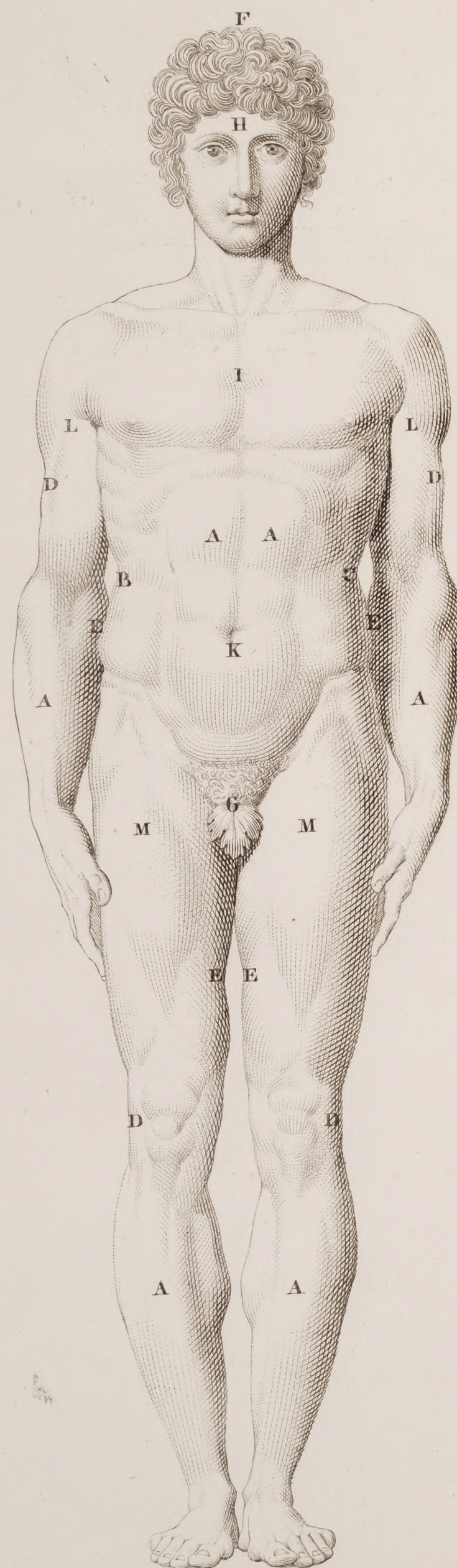

Divisione anteriore del corpo umano.

A.A.&Parte anteriore.

B. *Lato destro.*

C. *Lato sinistro.*

D.D. *Lati externi.*

E.E. *Latî interni*

F. G. Tronco.

H. Testa, o Capó.

I. *Petto, o Torace.*

K. *Basso Ventre, o Addome.*

L.L. *Estremità superiori, o Braccia.*

M.M. Estremità inferiori, o Gambe.



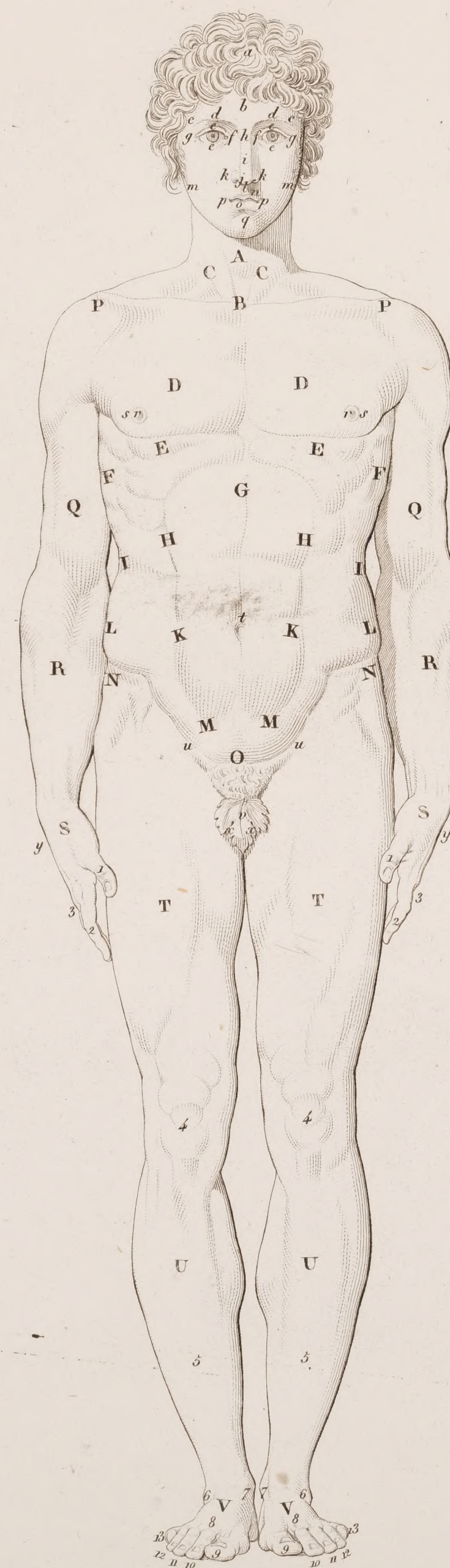

Parti esterne anteriori del corpo umano.

Testa. <i>a.</i> Porzione anteriore e superiore della parte capillata della Sincipite. <i>b.</i> Fronte. <i>c. c.</i> Tempia. <i>d. d.</i> Sopraccigli. <i>e. e.</i> Palpebre. <i>f. f.</i> Angoli interni degli Occhi. <i>g. g.</i> Angoli esterni degli Occhi. <i>h.</i> Radice del Naso. <i>i.</i> Dorso. <i>j.</i> Orbitico. <i>k. k.</i> Pinne, o Ali. <i>l.</i> Filtro. <i>m. m.</i> Guancie. <i>n.</i> Labbro superiore. <i>o.</i> Labbro inferiore. <i>p. p.</i> Angoli della bocca. <i>q.</i> Mento. <i>A.</i> Laringe, o Pomo d'Adamo. <i>B.</i> Iugulo. <i>C. C.</i> Regioni dei muscoli sterno-mastoidici.	I. I. <i>Ipocondrij.</i> <i>t.</i> Ombelico. K. K. <i>Regione ombelicale.</i> L. L. <i>Regioni epicoliche.</i> M. M. <i>Regione ipogastrica.</i> N. N. <i>Regioni iliache.</i> O. <i>Pube, o Monte di Venere.</i> <i>u. u.</i> <i>Inguini.</i> <i>v.</i> <i>Pene.</i> <i>x. x.</i> <i>Testicoli entro lo Scroto.</i> Arti, ossia estremità superiori. P. P. <i>Spalle, o regioni acromiali.</i> Q. Q. <i>Braccia.</i> R. R. <i>Avantibraccia.</i> S. S. <i>Mani.</i> <i>y. y.</i> <i>Dorso delle Mani.</i> <i>1. 1.</i> <i>Pollice.</i> <i>2. 2.</i> <i>Indice.</i> <i>3. 3.</i> <i>Medio.</i> Arti, ossia estremità inferiori. T. T. <i>Coscie.</i> <i>4. 4.</i> <i>Ginocchia.</i> U. U. <i>Gambe.</i> <i>5. 5.</i> <i>Spina delle Gambe, o Stinco.</i> <i>6. 6.</i> <i>Malleoli esterni.</i> <i>7. 7.</i> <i>Malleoli interni.</i> V. V. <i>Piedi.</i> <i>8. 8.</i> <i>Dorso de' Piedi.</i> <i>9. 9.</i> <i>Pollice.</i> <i>10. 10.</i> <i>Primo dito dopo il Pollice.</i> <i>11. 11.</i> <i>Secondo dito.</i> <i>12. 12.</i> <i>Terzo dito.</i> <i>13. 13.</i> <i>Quarto dito.</i>
Petto. D. D. <i>Mammelle.</i> <i>r. r.</i> <i>Capexxoti.</i> <i>s. s.</i> <i>Areole.</i> E. E. <i>Precordj.</i> F. F. <i>Regioni costali.</i> G. <i>Scrobicolo del Cuore, o Fossa dello Stomaco.</i> Basso ventre. H. H. <i>Regione epigastrica.</i>	

Fig. I.



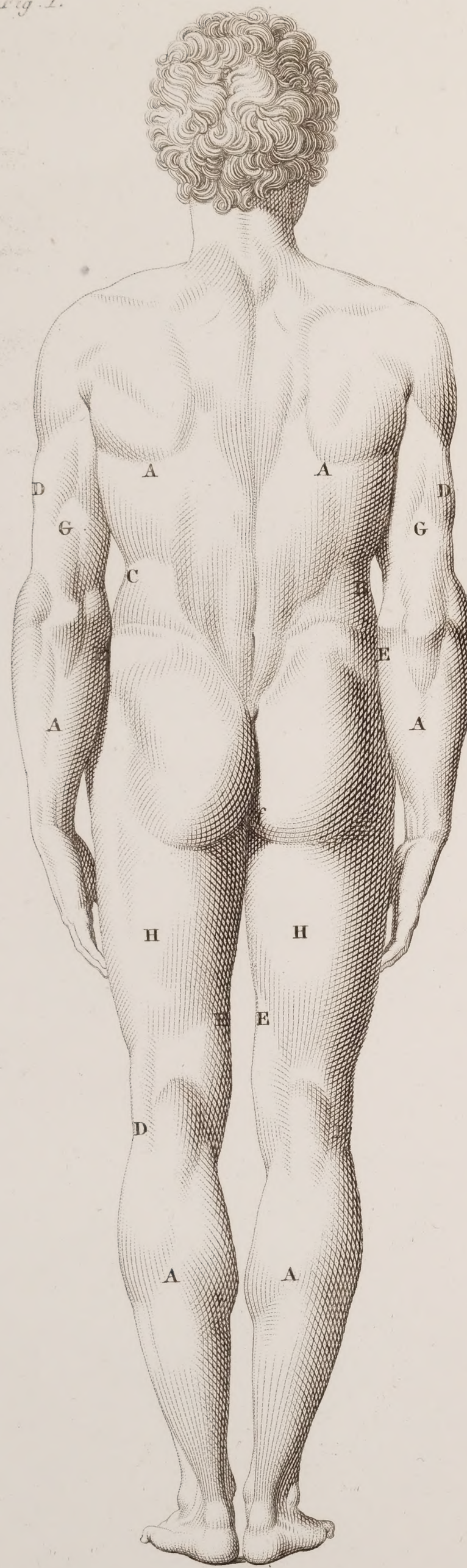

Divisione posteriore del Corpo umano.

A. A. & Parte posteriore.

B. Lato destro.

C. Lato sinistro.

D. D. Lati esterni.

E. E. Lati interni.

F. f. Tronco.

G. G. Estremità superiori.

H. Estremità inferiori.

Tav. II.



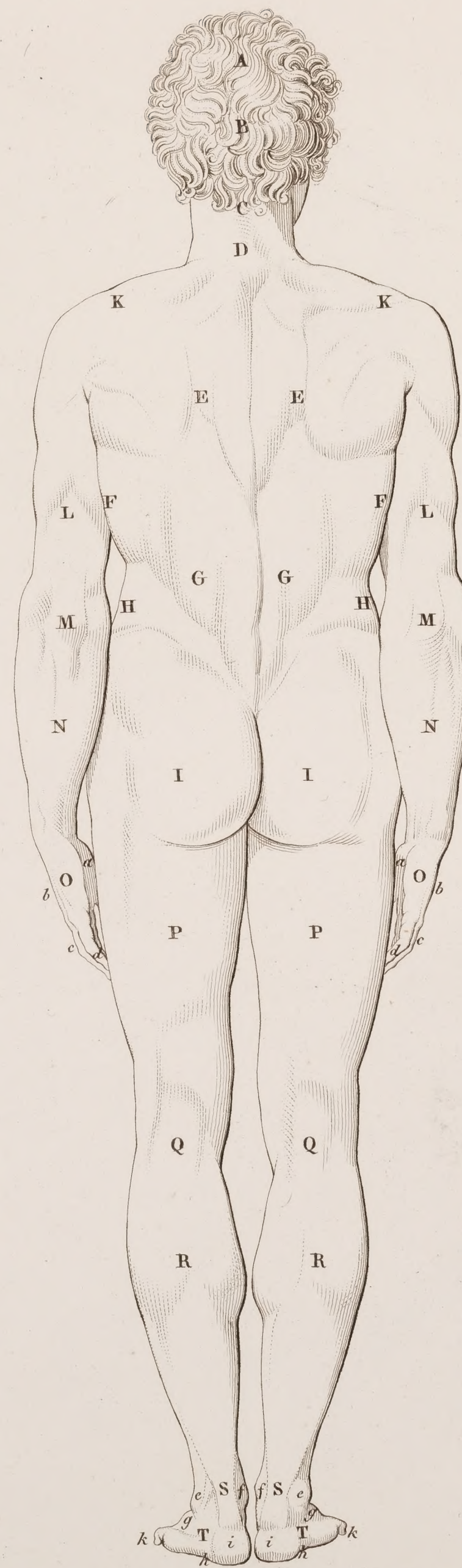

Parti esterne posteriori del Corpo umano.

A. Vertice.

B. Occipite.

C. Nuca.

D. Cervice.

E. E. Dorso.

F. F. Regioni costali.

G. G. Regione de' Lombi.

H. H. Regioni epicoliche.

I. I. Natiche.

K. K. Spalle

L. L. Braccia.

M. M. Gomiti

N. N. Avantibraccia.

O. O. Mani.

a. a. Palma delle Mani.

b. b. Dorso delle Mani, ossia metacarpo.

c. c. Dito anulare.

d. d. Dito auricolare.

P. P. Coscie

Q. Q. Popliti

R. R. Sure, o Polpe.

S. S. Corde magne.

T. T. Piedi.

e. e. Malleoli esterni.

f. f. Malleoli interni.

g. g. Dorso de' Piedi, ossia metatarso.

h. h. Pianta de' Piedi

i. i. Calcagni.

k. k. Quarto dito dopo il Pollice.

Fig. II.

Ossa del Tronco vedute
anteriormente.

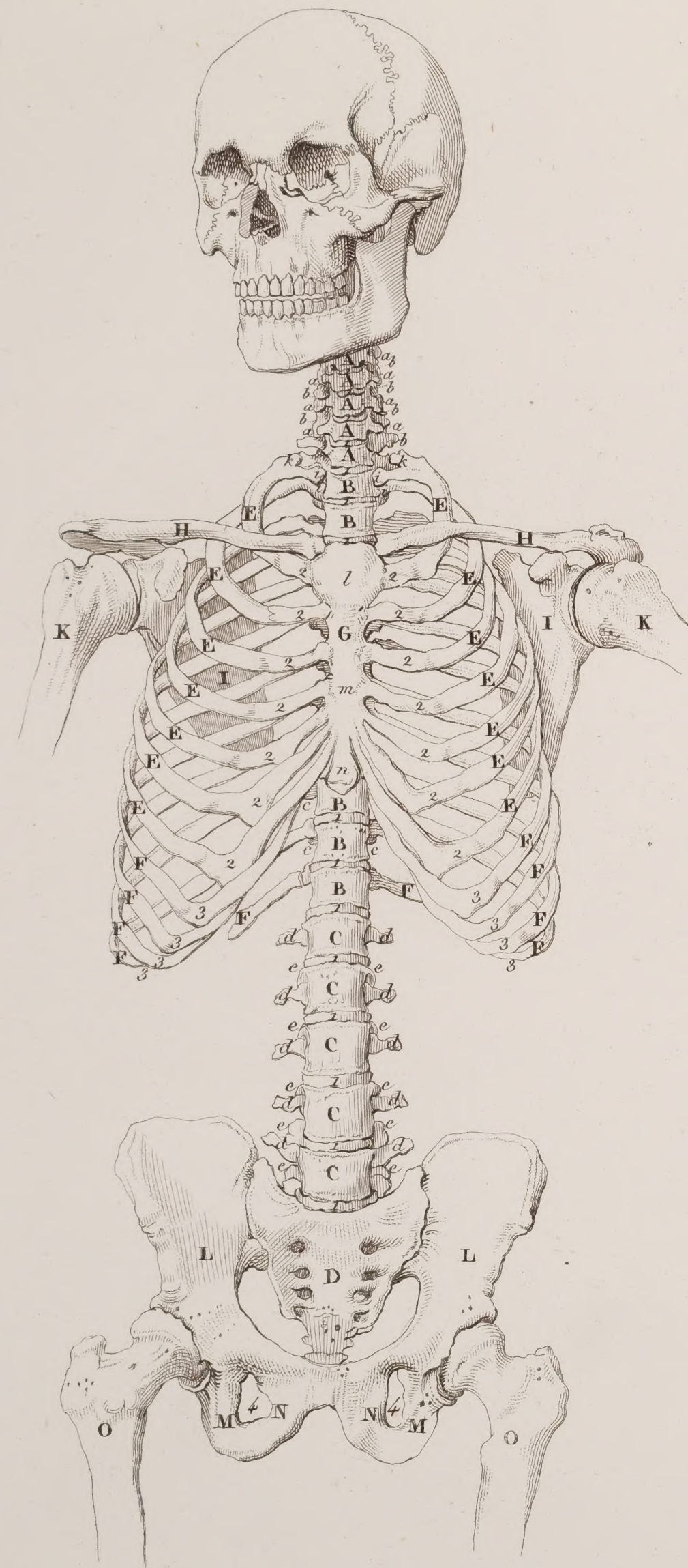

- A. A. & Corpi delle Vertebre terza, quarta, quinta, sesta, settima.
- a. a. & Apofisi trasverse delle dette Vertebre.
- b. b. & Apofisi oblique delle medesime.
- B. B. & Corpi delle Vertebre prima, seconda, decima, undecima e duodecima dorsale.
- c. c. c. Apofisi trasverse.
- C. C. & Corpi delle Vertebre lombari prima, seconda, terza, quarta, quinta.
- d. d. & Apofisi trasversali di esse.
- e. e. & Apofisi oblique.
1. 1. & Cartilagini intervertebrali.
- D. Osso Sacro.
- E. E. & Prime sette Coste chiamate vere.
2. 2. & Cartilagini delle Coste vere.
- F. F. & Cinque ultime Coste nominate spurie.
3. 3. & Cartilagini delle Coste spurie.
- G. Sterno.
- H. H. Clavicole.
- I. I. Scapole.
- K. K. Porzioni degli Omeri.
- L. L. Ossa degl'Ilei.
- M. M. Ossa degl'Ischj.
4. 4. Forami ovalj, o magni.
- N. N. Ossa del Pube.
- O. O. Porzioni de' Femori.

Muscoli esterni anteriori
del Tronco.

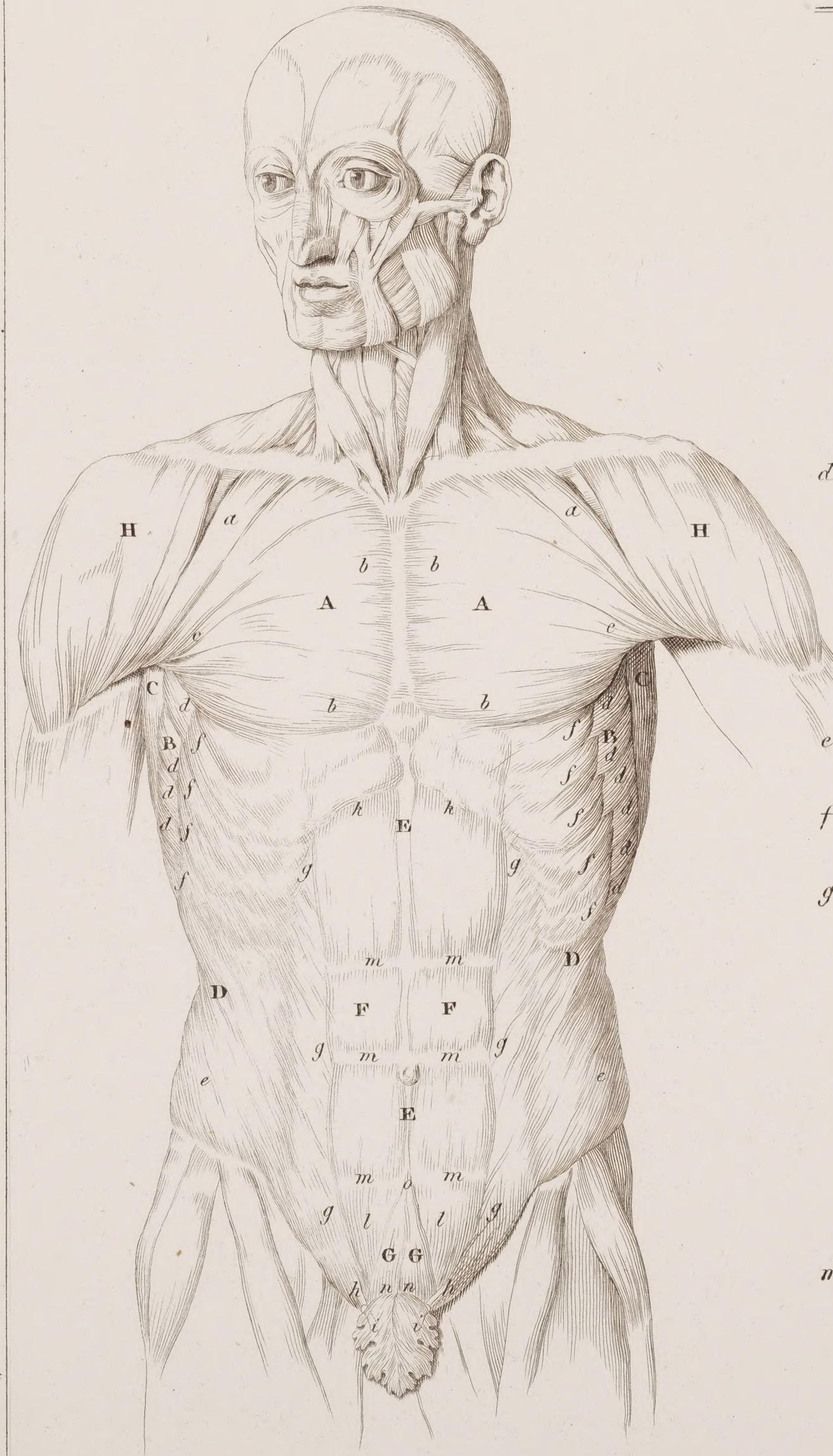

- A. A. Pettorale Maggiore destro, e sinistro.
- a. a. Piccole porzioni superiori dei Pettorali Maggiori.
- b. b. Grandi porzioni inferiori dei predetti Pettorali Maggiori, appellate toraciche.
- c. c. Parti laterali o termini de' Pettorali Maggiori.
- B. B. Porzioni anteriori e inferiori dei Grandi Dentati.
- d. d. & Linguette carnose inferiori dei divisi muscoli.
- C. C. Parti superiori laterali de' Latissimi del Dorso, le quali rimangono sovrapposte ai Grandi Dentati descritti.
- D. D. Grandi Obliqui Discendenti.
- e. e. & Sostanze carnose de' predetti Muscoli.
- f. f. & Digitazioni o linguette carnose.
- g. g. & Vaste espansioni tendinee dei Grandi Obliqui Discendenti.
- h. h. Anelli inguinali.
- i. i. Cordoni spermatici.
- E. E. Linea bianca.
- F. F. Muscoli Retti.
- k. k. Parte superiore de' Retti.
- l. l. Estremità inferiore de' predetti Muscoli.
- m. m. & Tendinee interseccazioni dei Retti.
- G. G. Muscoli Piramidali.
- n. n. Base dei Piramidali.
- o. o. Fine dei Muscoli Piramidali nella Linea Bianca.
- H. H. Deltoidi.



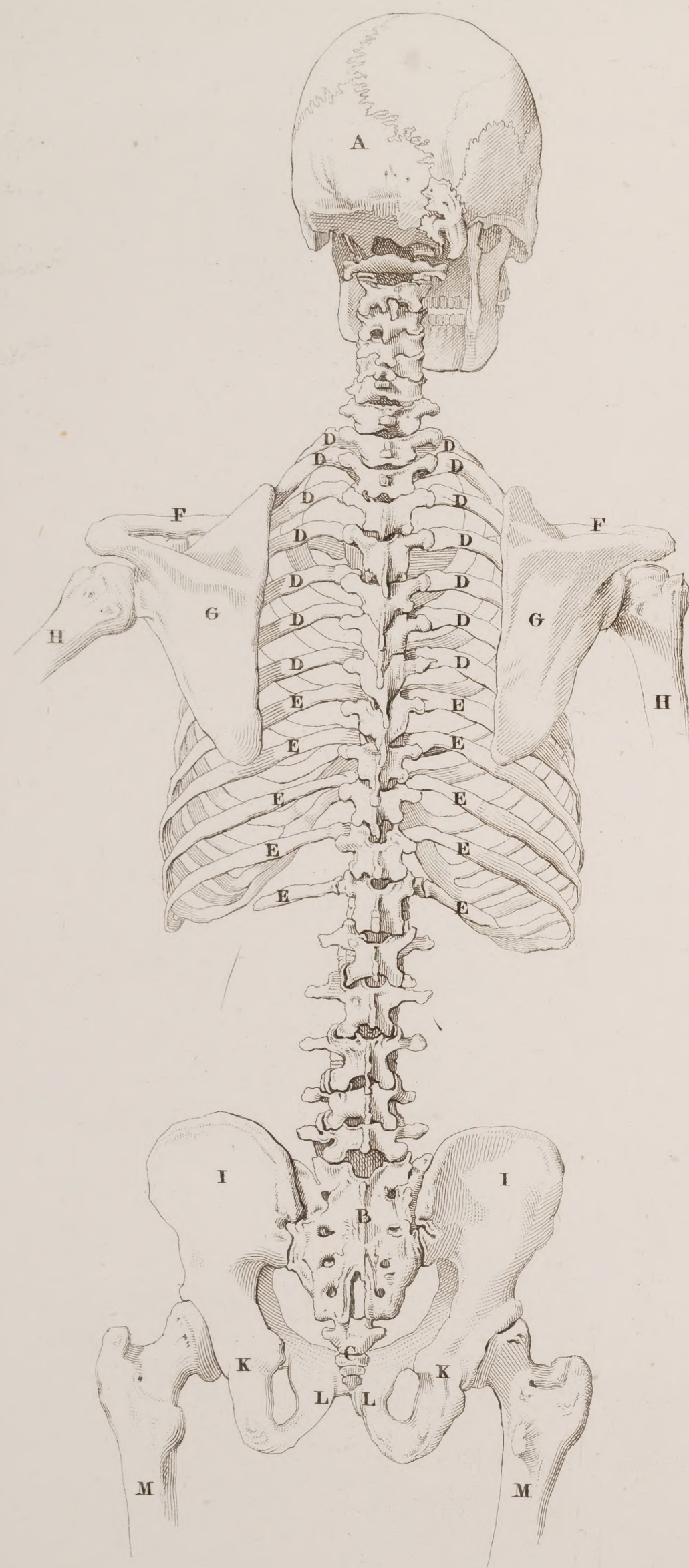

*Ossa del Tronco vedute
posteriormente.*

- A. Ossa Occipitale.
 B. Ossa Sacro, o Basilare.
 C. Coccige.
 D.D. &. Coste vere.
 E.E. &. Coste spurie.
 F.F. Clavicole.
 G.G. Scapole.
 H.H. Porzioni degli Omeri.
 I.I. Ossa degl'Ilei, ossia
 Anche.
 K.K. Ischi.
 L.L. Ossa del Pube.
 M.M. Porzione de' Femori.



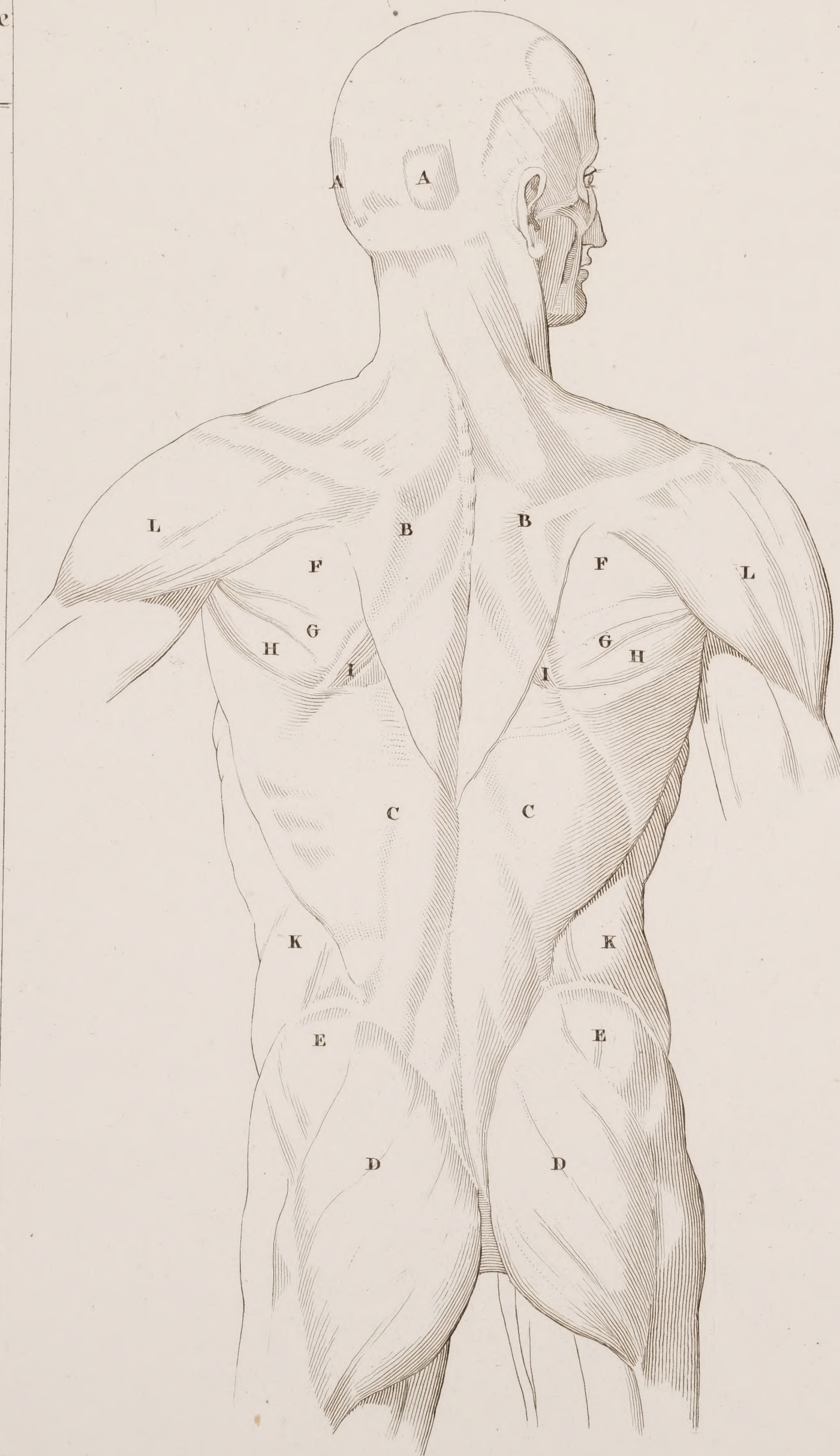

*Muscoli esterni posteriori
del Tronco.*

- A.A. Muscoli Occipitali.
 B.B. Muscoli Trapezj, o Cucullari.
 C.C. Muscoli Larghissimi del Dorso.
 D.D. Glutei Grandi.
 E.E. Glutei Mediocri.
 F.F. Sotto Spinosi.
 G.G. Rotondi Minori.
 H.H. Rotondi Maggiori.
 I.I. Romboidei
 K.K. Porzioni Laterali, e posteriori
 dei Grandi Obliqui
 Discendenti.
 L.L. Parte posteriore de' Deltoidi



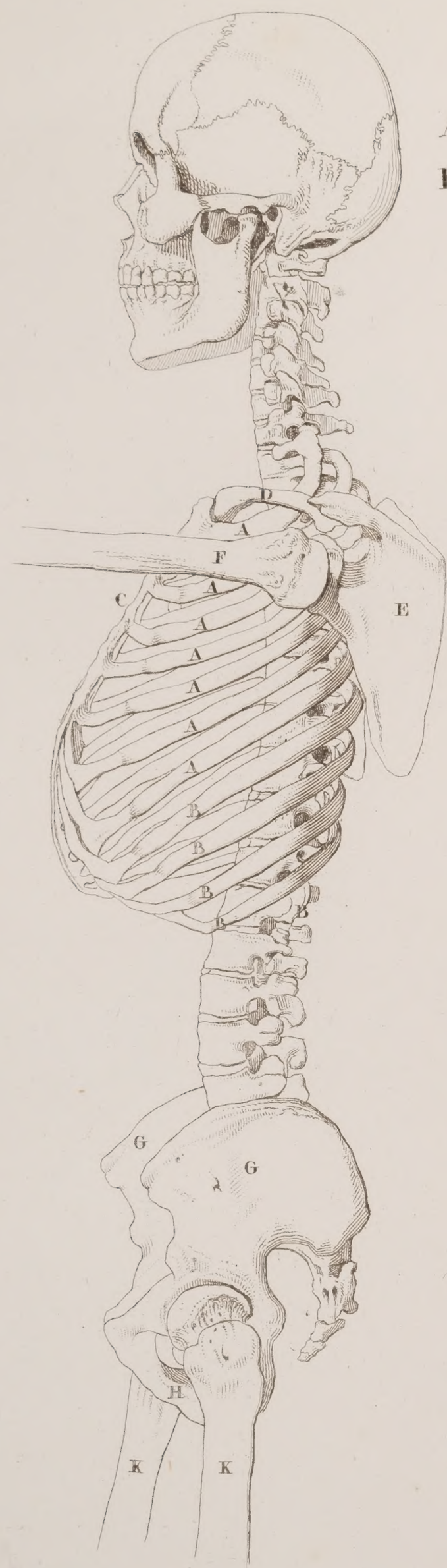

*Ossa del Bronco vedute
lateralmente.*

- A.A. & Coste vere sinistre.
 B.B. & Coste spurie sinistre.
 C. Sterno, ossia Osso del Petto.
 D. Clavicola sinistra.
 E. Scapula sinistra.
 F. Porzione dell' Omero.
 G.G. Ossa degl'Ilei.
 H. Osso Ischio.
 K.K. Porzione de' Femori.



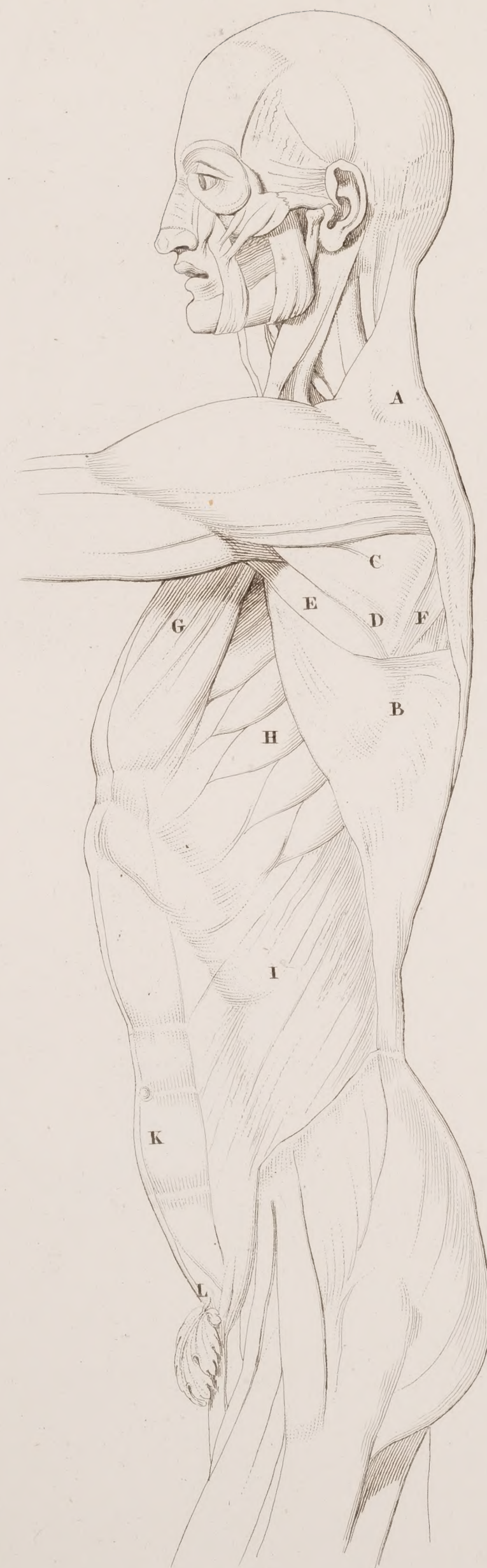

*Muscoli esterni del Bronco
osservati lateralmente.*

- A. Muscolo Cucullare.
 B. Larghissimo del Dorso.
 C. Sotto Spinoso.
 D. Rotondo Minore.
 E. Rotondo Maggiore.
 F. Muscolo Romboide.
 G. Muscolo Pettorale Maggiore.
 H. Linguetta del Gran Dentato.
 I. Grand'Obbliquo Discendente.
 K. Muscolo Retto abdominale sinistro.
 L. Muscolo Piramidale.

Ossa del Capo.



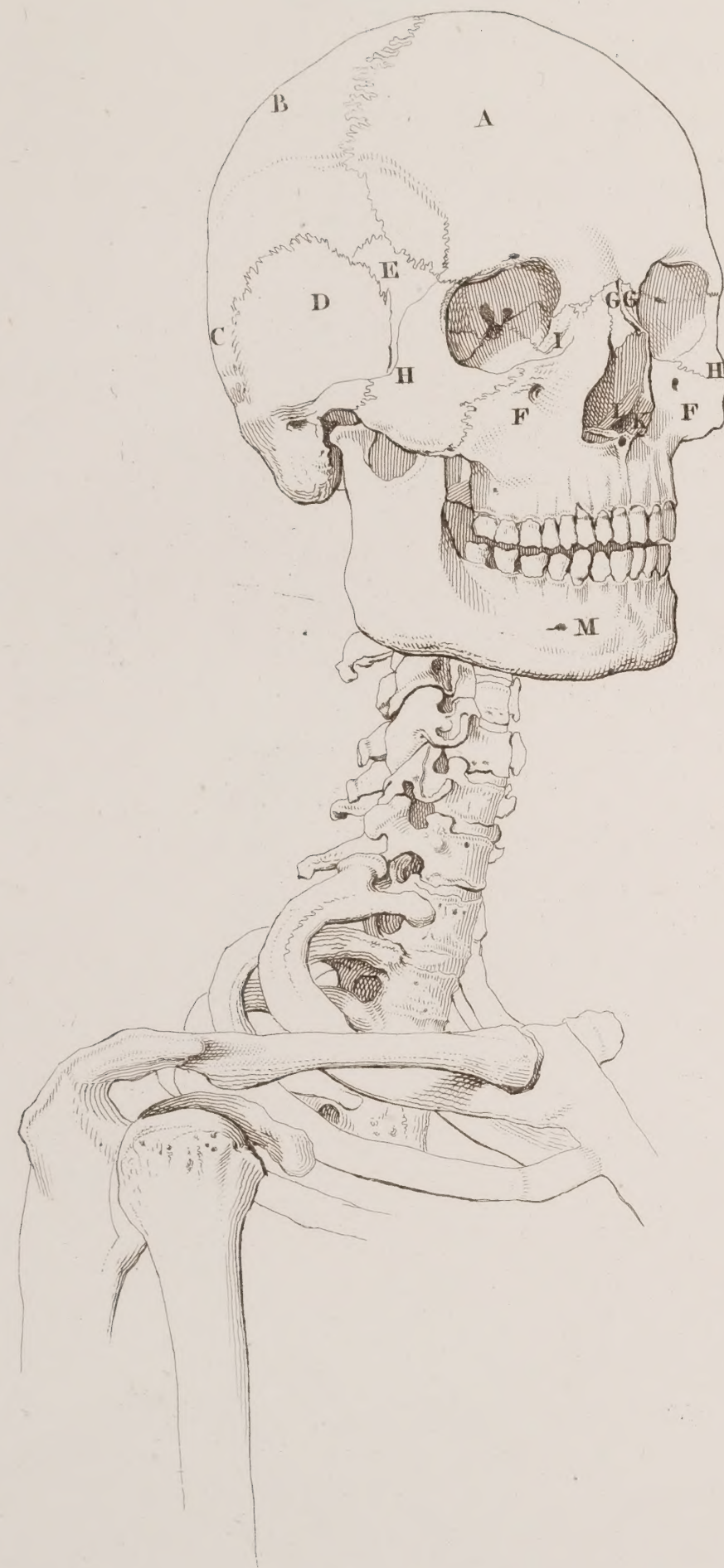

- A. Osso frontale.
 B. Parietale, o Sincipite destro.
 C. Osso Occipitale.
 D. Osso Temporale destro.
 E. Porzione della grand'ala destra dell' Osso Sfenoide.
 F. F. Ossa Mascellari superiori.
 G. G. Ossa Nasali.
 H. H. Ossa Iugali, o Zigomatiche.
 I. Osso Unguis, o Lacrimale.
 K. Turbinati.
 L. Osso del Vomere
 M. Mascella inferiore.

Muscoli esterni della Faccia e del Collo.



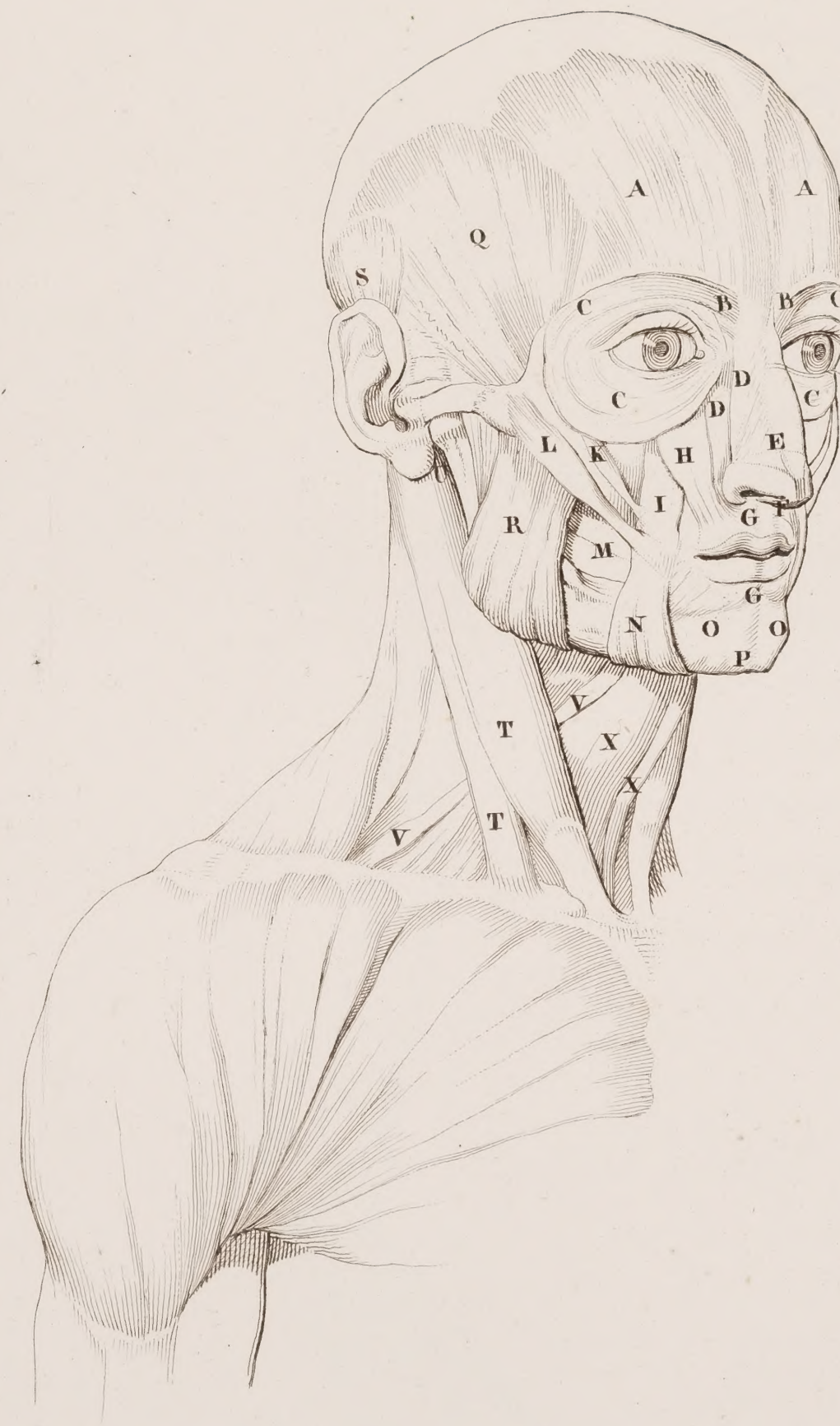

- A. A. Muscoli Frontali.
 B. B. Muscoli Corrugatori
 C. C. Muscoli Orbicolari delle Palpebre.
 D. D. Muscolo Piramidale, o Elevatore delle
 Pinne del Naso e del Labbro superiore.
 E. Compressore del Naso.
 F. Nasale del Labbro superiore.
 G. G. Orbicolare delle Labbra.
 H. Elevatore proprio del Labbro superiore.
 I. Elevatore dell'angolo della Bocca.
 K. Piccolo Zigomatico.
 L. Zigomatico maggiore.
 M. Muscolo Bucinatore.
 N. Triangolare del Mento e Depressore
 comune.
 O. O. Quadrato del Mento, o Depressore
 proprio.
 P. Elevatore del Mento.
 Q. Temporale.
 R. Massetere, o Mangiatore.
 S. Muscolo attollente dell' Orecchio.
 T. T. Muscolo Sterno - cleido - mastoideo.
 U. Piccola porzione del Biventre della
 Mascella inferiore.
 V. V. Omoplato - ioideo.
 X. X. Sterno - ioidei.

Ossa delle Estremità superiori, o
Arti, osservate anteriormente.

- A. Osso dell'Omero, ossia Osso del Braccio.
B. Osso del Radio.
C. Osso dell'Ulna, ossia Cubito.



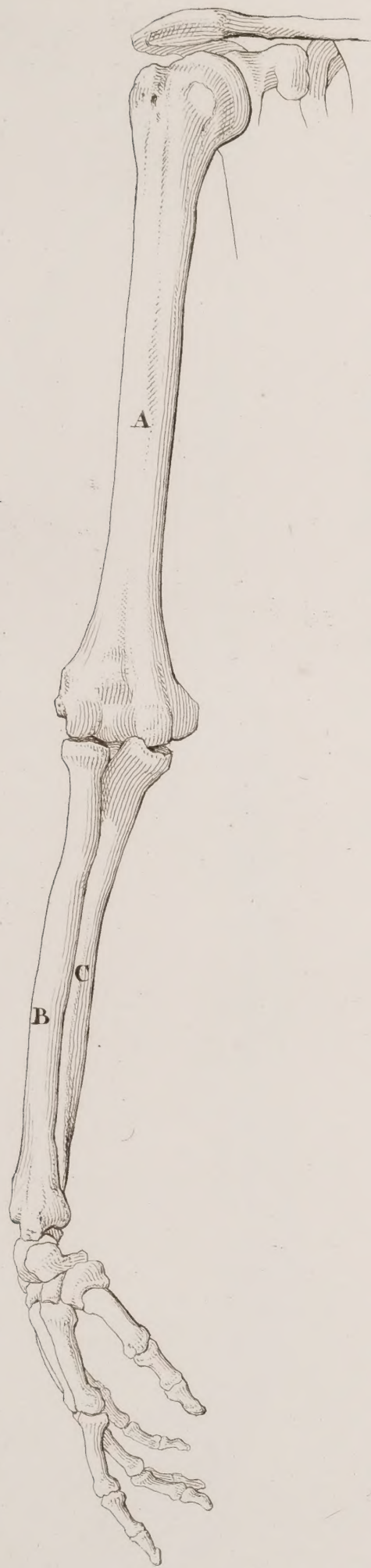

Muscoli anteriori delle Estremità
superiori osservati anteriormente.

- A. Deltoides, o Elevatore dell'Omero.
B. Bicipite, o primo Flessore del Cubito.
C. C. Brachiale, o secondo Flessore del Cubito.
D. Porzione media del Tricipite brachiale.
E. Piccola porzione del capo maggiore del Tricipite.
F. Supinatore lungo.
G. Radiale esterno lungo e superiore.
H. Radiale esterno breve e inferiore.
I. Porzione anteriore dell'Estensore comune.
K. Estensore comune delle dita.
L. Estensore corto del pollice.
M. Pronatore rotondo.
N. Radiale interno.
O. Porzione del sublime, o Perforato.

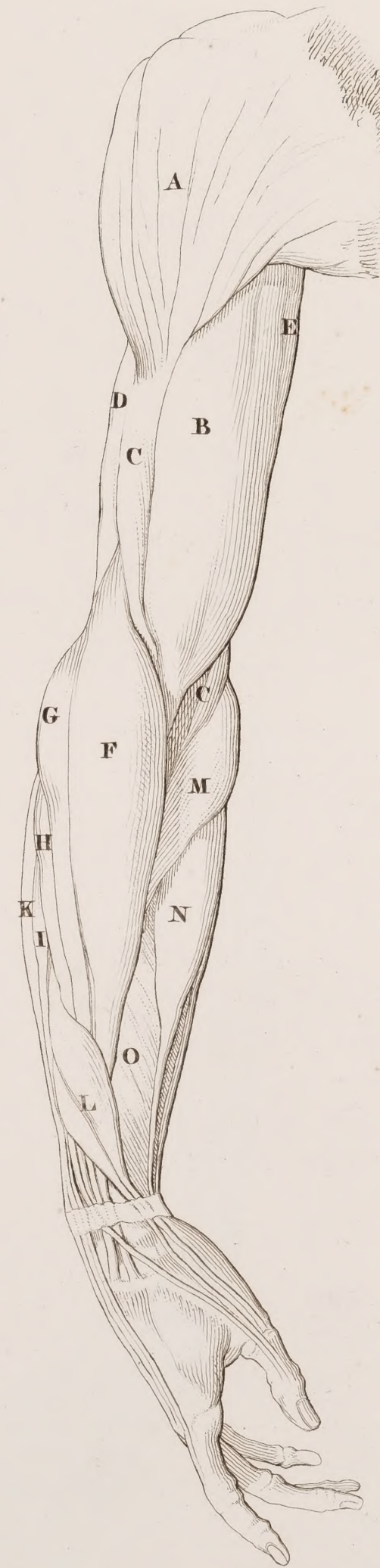

Fig. XV.



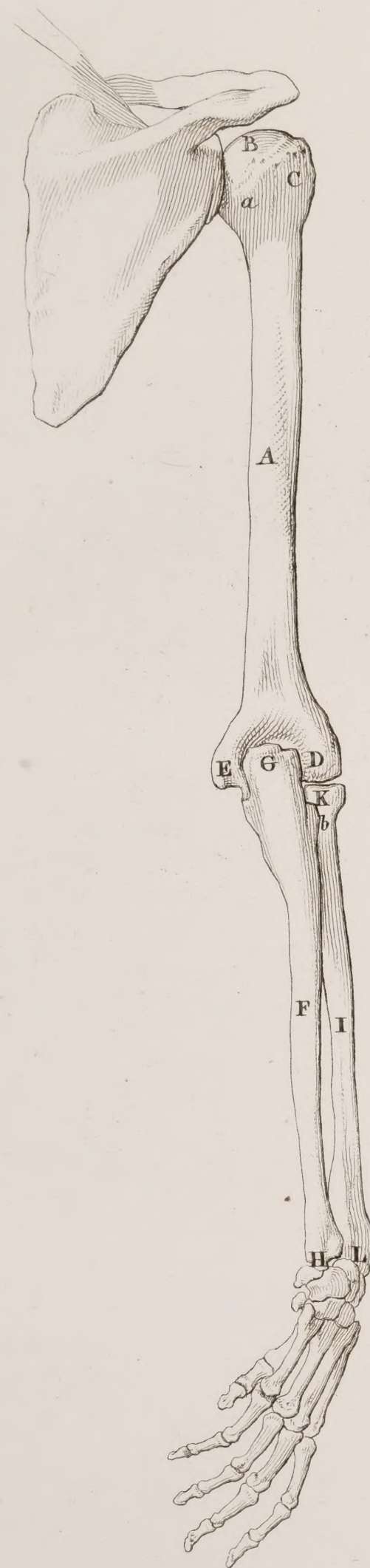

*Osse degli Arti superiori
osservati posteriormente.*

- A. Osso dell'Omero.
B. Testa dell'Omero.
C. Grande tuberosità.
a. Collo dell'Omero.
D. Condilo esterno.
E. Condilo interno.
F. Ulna o Cubito.
G. Apofisi olecrano, o anconea.
H. Apofisi stiloidea dell'Ulna.
I. Osso del Radio.
K. Capo del Radio.
b. Collo del Radio.
L. Solcature per li Tendini estensori
delle dita.

Tav. VIII.



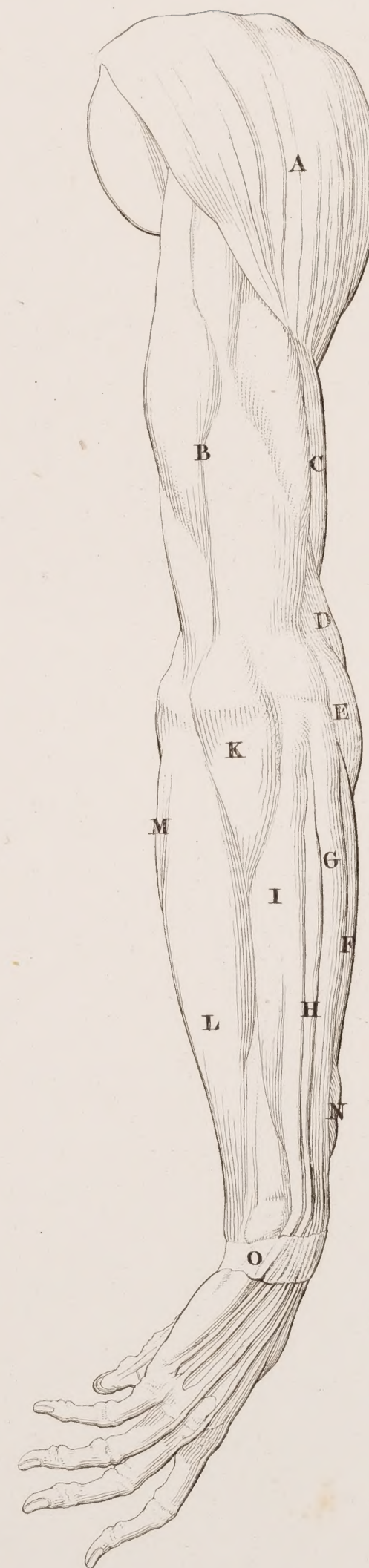

*Muscoli delle Estremità superiori
osservati posteriormente.*

- A. Deltoides.
B. Tricipite Brachiale.
C. Brachiale.
D. Supinatore lungo.
E. Radiale lungo.
F. Radiale corto.
G. Estensore comune delle dita.
H. Estensore proprio del dito mignolo, o auricolare.
I. Cubitale esterno.
K. Anconeo.
L. Cubitale interno.
M. Radiale interno.
N. Estensore corto del Pollice.
O. Legamento anulare del Carpo.

Ossa delle estremità superiori
osservate dal lato esterno e laterale.



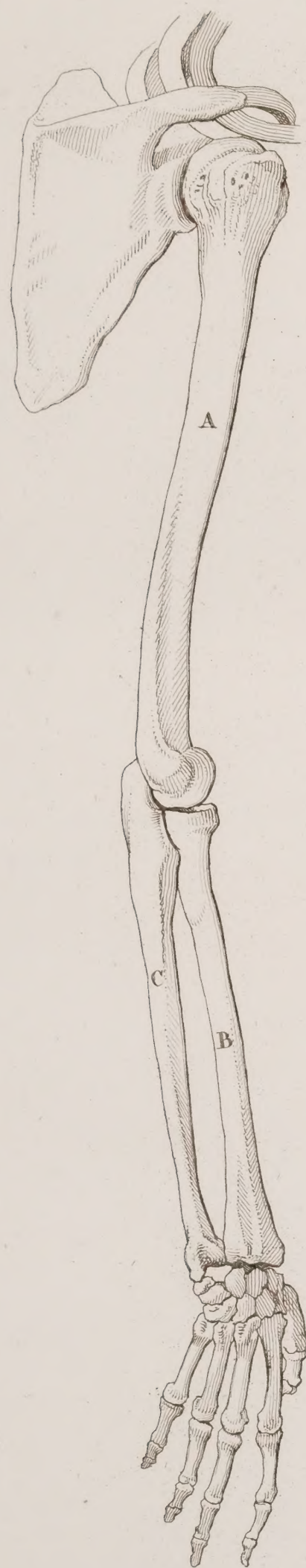

- A. *Omero.*
 B. *Radio.*
 C. *Ulna.*

Muscoli delle estremità superiori
osservati lateralmente ed esternamente.



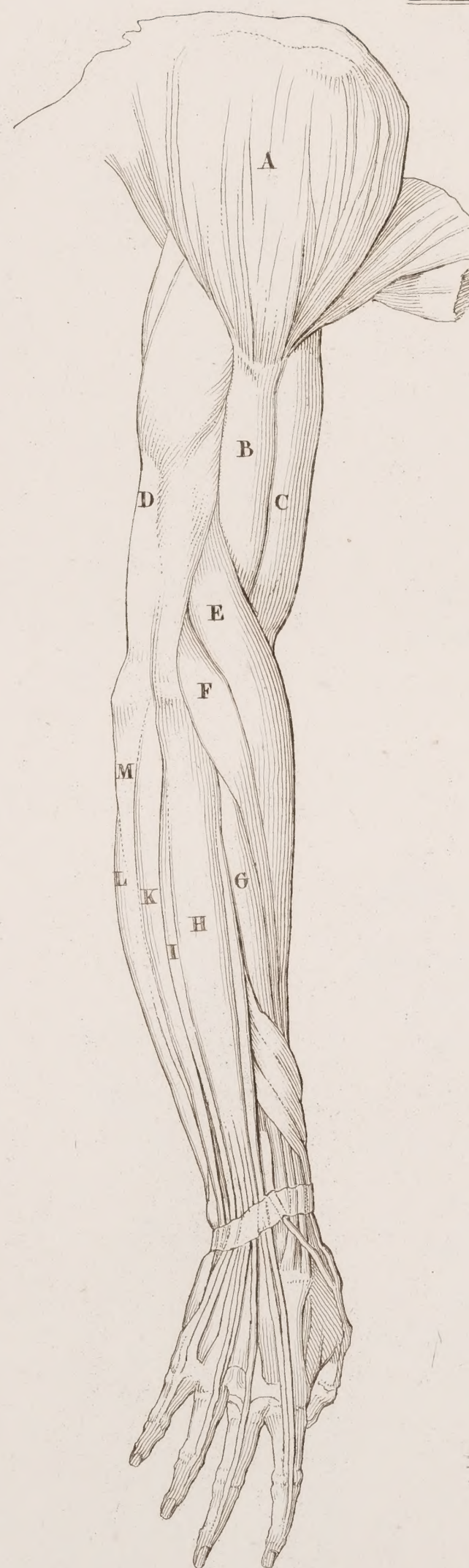

- A. *Deltoid.*
 B. *Brachiale.*
 C. *Bicipite.*
 D. *Tricipite.*
 E. *Supinatore lungo.*
 F. *Radiale lungo.*
 G. *Radiale breve.*
 H. *Estensore comune delle dita.*
 I. *Estensore proprio del dito mignolo.*
 K. *Cubitale esterno.*
 L. *Cubitale interno.*
 M. *Piccolo Ancone.*

Ossa della Mano sinistra lateralmente
ed esternamente osservate.



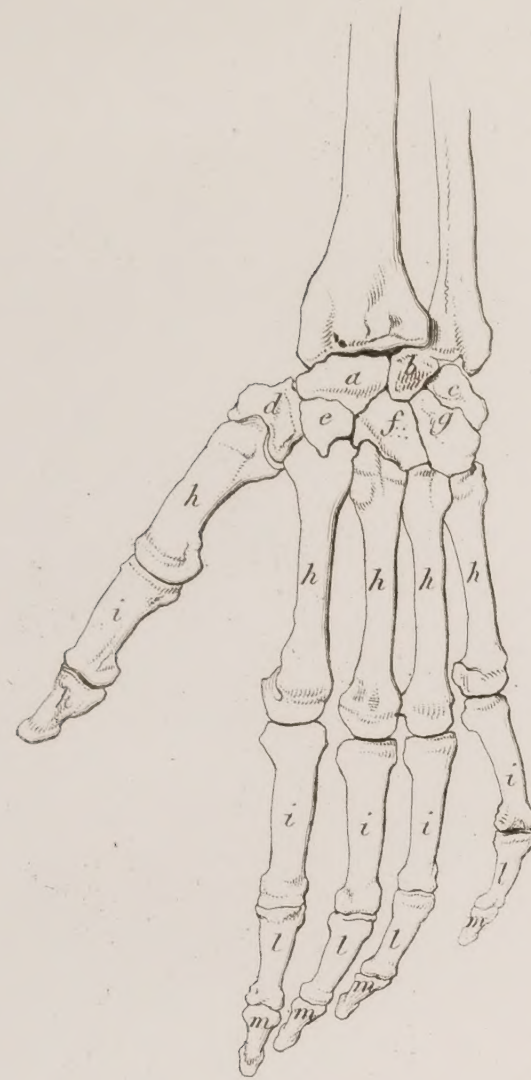

- a.* Scapoide, o Navicolare.
b. Lunato.
c. Cuneiforme.
d. Moltangolo maggiore.
e. Moltangolo minore.
f. Capitato.
g. Uncinato.
h. h. & Ossa del Metacarpo.
i. i. & Prime Falangi.
k. Seconda ed ultima Falange del pollice.
l. l. & Seconde Falangi.
m. m. & Terze ed ultime Falangi.

Muscoli della Mano sinistra lateralmente
ed esternamente veduti.



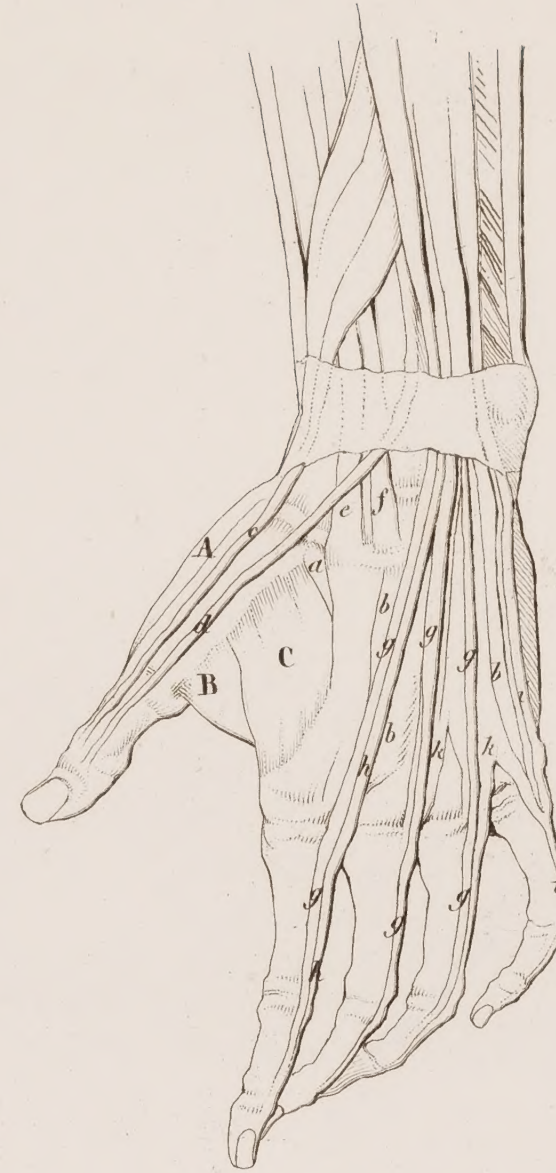

- A.* Abduttore del pollice.
B. Adduttore del pollice.
C. Abduttore dell'indice.
a. Muscolo primo Interosseo.
b. b. Interossei.
c. Tendine dell'Estensore breve del pollice.
d. Tendine dell'Estensore lungo del pollice.
e. f. Tendini dei Radiati.
g. g. & Tendini dell'Estensore comune delle dita.
h. Tendine dell'Estensore proprio del dito indice.
i. Tendine dell'Estensore proprio del dito auricolare.
k. Fascie laterali tendinose.

Ossa della Mano destra posteriormente e
lateralmente considerate.



- a.* Scapoide.
b. Lunato.
c. Cuneiforme.
d. Pisiforme.
e. Moltangolo maggiore.
f. Moltangolo minore.
g. Capitato.
h. Uncinato.
i. i. & Ossa del Metacarpo.
k. k. & Prime Falangi.
l. l. & Seconde Falangi.
m. m. & Terze ed ultime Falangi.

Muscoli esterni della Mano destra
lateralmente e posteriormente esaminate.



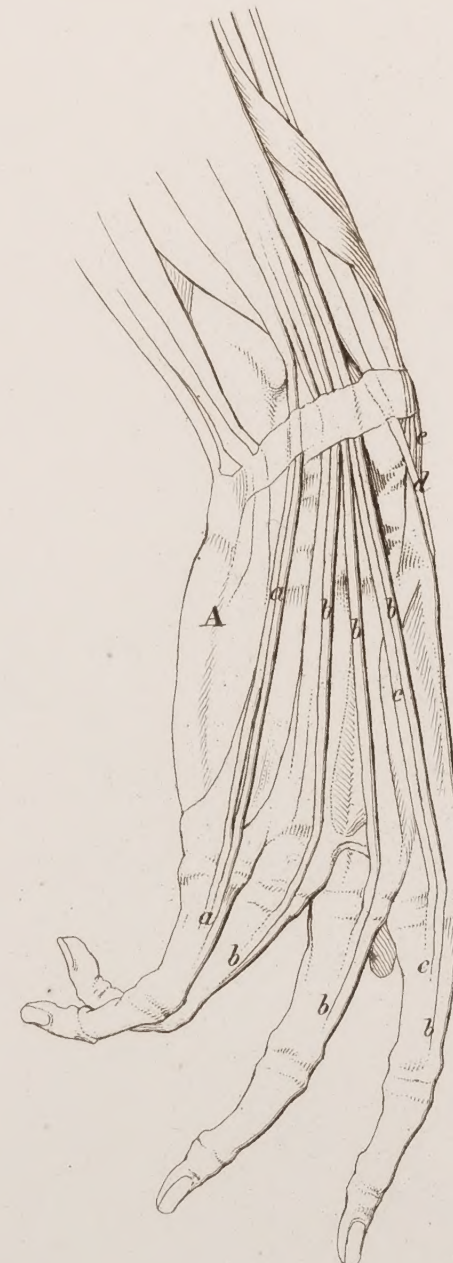

- A.* Muscolo Abduttore del dito mignolo.
a. a. Tendine dell'Estensore proprio.
b. b. & Tendini dell'Estensore comune delle dita.
c. Tendine dell'Estensore proprio del dito indice.
d. Tendine dell'Estensore lungo del pollice.
e. Tendini de' Radiati.

Ossa della Mano sinistra anteriormente osservate.



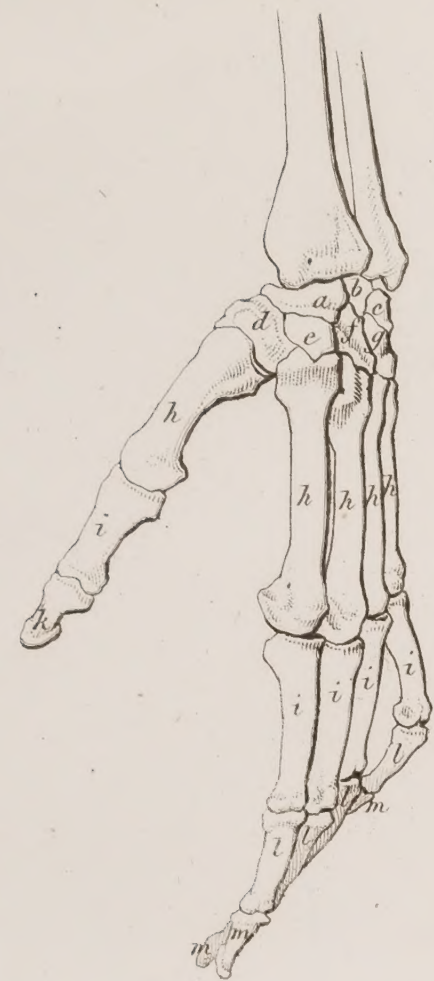

- a.* Scafoide.
b. Lunato.
c. Cuneiforme.
d. Moltangolo maggiore.
e. Moltangolo minore.
f. Capitato.
g. Uncinato.
h. h. & Ossa del Metacarpo.
i. i. & Prime Falangi.
l. Seconda ed ultima Falange del pollice.
l. l. & Seconde Falangi.
m. m. & Terze ed ultime Falangi.

Muscoli della Mano sinistra osservati anteriormente.



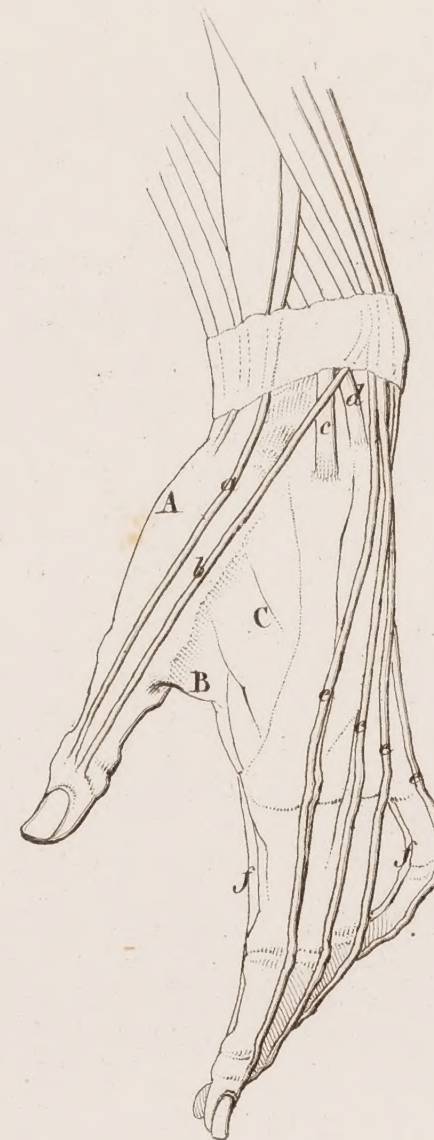

- A.* Muscolo Abduttore del pollice.
B. Adduttore del pollice.
C. Abduttore dell'indice.
a. Tendine dell'Estensore corto del pollice.
b. Tendine dell'Estensore lungo del pollice.
c. Tendine del Radiale corto.
d. Tendine del Radiale lungo.
e. e. & Tendini dell'Estensore comune delle dita.
f. f. Tendini del Profondo, o Perforante.

Ossa della Mano destra osservate internamente.

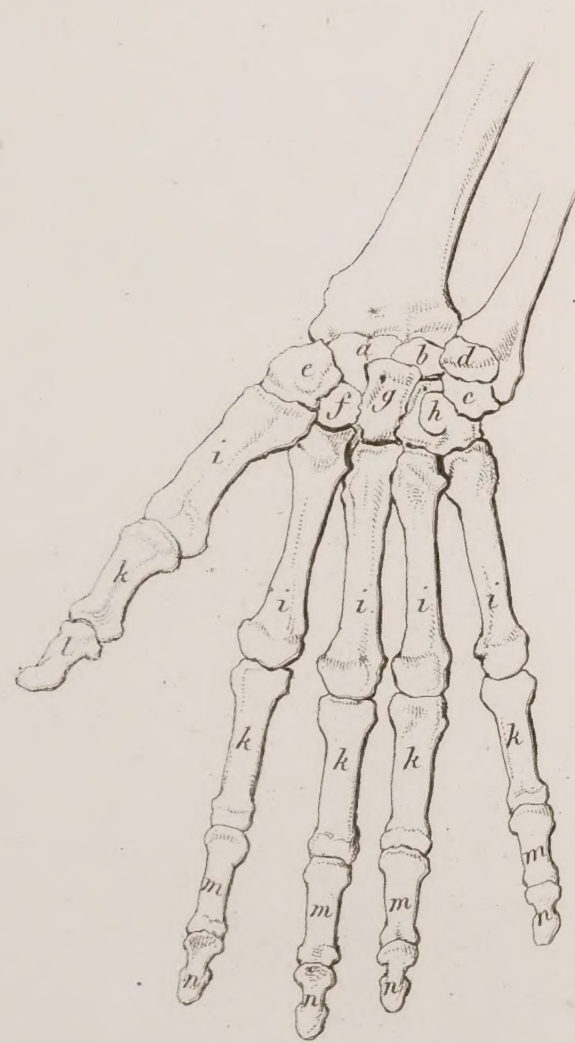

- a.* Scafoide.
b. Lunato.
c. Cuneiforme.
d. Pisiforme.
e. Moltangolo maggiore.
f. Moltangolo minore.
g. Capitato.
h. Uncinato.
i. i. & Ossa del Metacarpo.
k. k. & Prime Falangi.
l. Seconda ed ultima del pollice.
m. m. & Seconde Falangi.
n. n. & Terze ed ultime Falangi.

Muscoli e tendini della Mano destra internamente osservati.

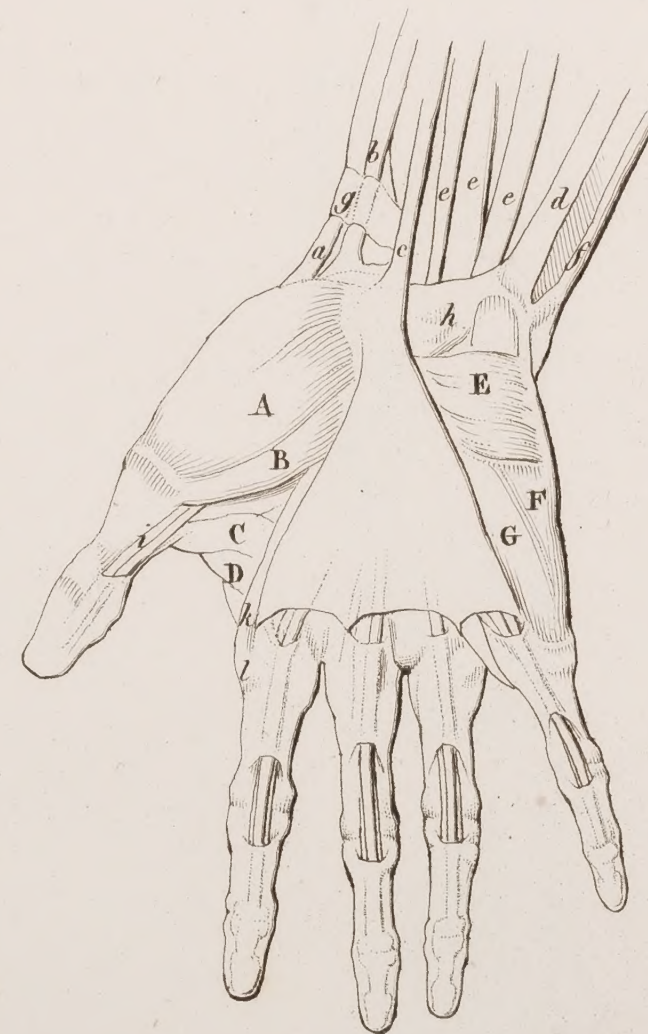

- A.* Abduttore del pollice.
B. Parte del Flessore breve del pollice.
C. Adduttore del pollice.
D. Abduttore dell'indice.
E. Piccolo muscolo Palmare.
F. Abduttore del dito minimo.
G. Flessore del dito auricolare.
a. Tendine dell'Estensore corto del pollice.
b. Tendine del Radiale interno.
c. Tendine del Palmare lungo che, giunto al Legamento del carpo, si aumenta, e forma un aponeurosi, che si espande nella palma della mano, e termina nella estremità inferiore delle ossa del metacarpo.
d. Tendine del Cubitale interno.
e. e. & Tendini del Sublime o Perforato.
f. Tendine del Cubitale esterno.
g. Porzione del Legamento anulare del Carpo.
h. Legamento che contiene i tendini del Sublime.
i. Tendine del Flessore del pollice.
k. Divisioni dei tendini del Sublime, o Perforato.
l. Tendini del Profondo, o Perforante.



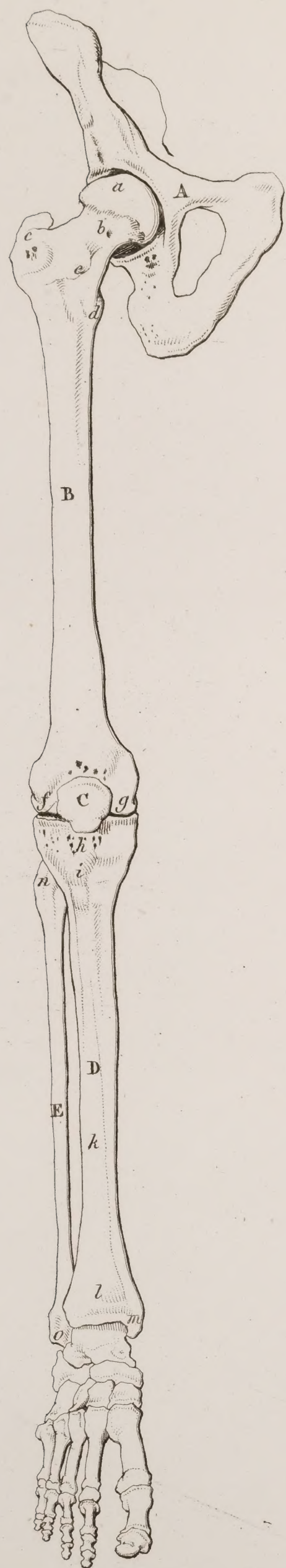

*Ossa delle estremità inferiori
osservate anteriormente.*

- A. *Ossa Innominate.*
 B. *Ossa del Femore.*
 a. *Capo del Femore.*
 b. *Collo del Femore.*
 c. *Gran trocantere.*
 d. *Piccolo trocantere.*
 e. *Eminenze ineguali.*
 f. *Condilo esterno.*
 g. *Condilo interno.*
 C. *Rotola, o Patella.*
 D. *Tibia.*
 h. *Estremità superiore, o capo della Tibia.*
 i. *Tubercolo.*
 k. *Stinco, o cresta.*
 l. *Estremità inferiore.*
 m. *Malleolo interno.*
 E. *Peroneo, o Fibula.*
 n. *Capo di ossa.*
 o. *Malleolo esterno.*



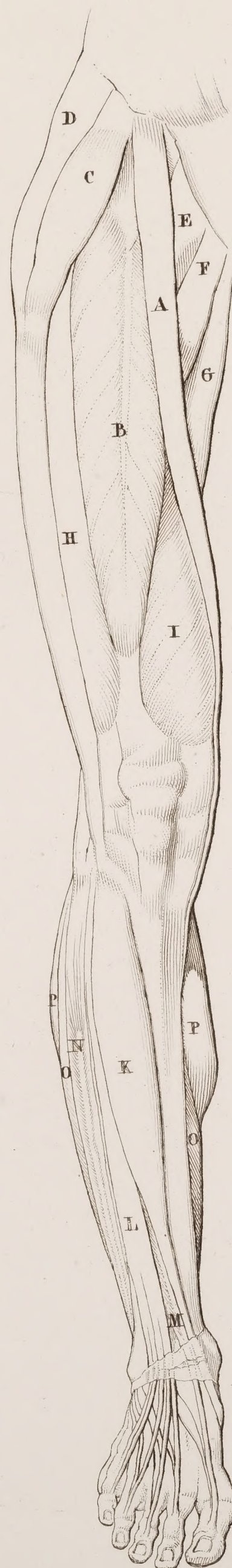

*Muscoli delle estremità inferiori
osservati anteriormente.*

- A. *Muscolo sartorio.*
 B. *Diritto, o Retto del Femore.*
 C. *Muscolo della Fascia Larga, o Lata.*
 D. *Gluteo Medio.*
 E. *Pettineo.*
 F. *Adduttore Lungo.*
 G. *Gracile.*
 H. *Vasto Esterno.*
 I. *Vasto Interno.*
 K. *Tibiale Anteriore.*
 L. *Estensore Lungo delle dita.*
 M. *Estensore proprio del dito pollice.*
 N. *Peronei*
 O. *Solare, o Soleare.*
 P. *Gastrocnemii.*



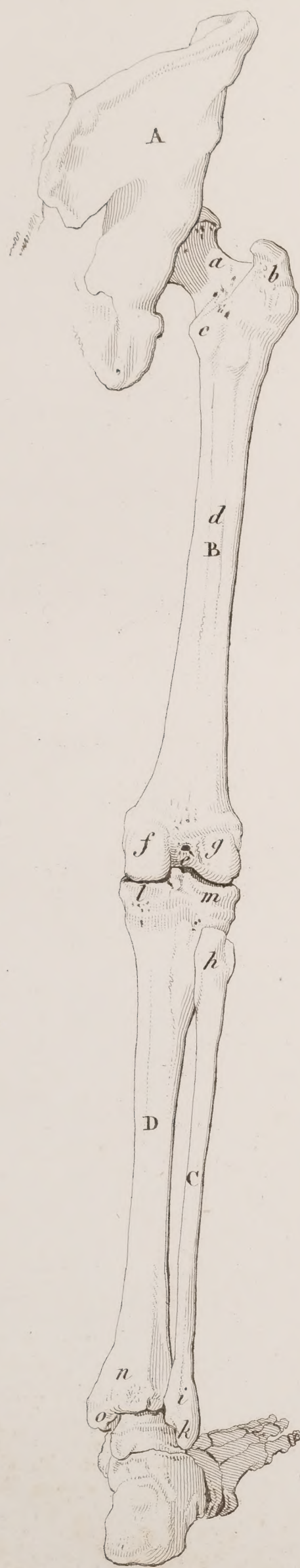

*Ossa delle inferiori estremità
vedute posteriormente.*

- A. *Ossa della Pelvi o Innominate.*
 B. *Femore.*
 a. *Collo del Femore.*
 b. *Gran trocantere.*
 c. *Piccolo trocantere.*
 d. *Linea aspra o rilevata.*
 e. *Incisura poplitea.*
 f. *Condilo interno del Femore.*
 g. *Condilo esterno del Femore.*
 C. *Fibula.*
 h. *Corpo della Fibula.*
 i. *Estremità inferiore di essa.*
 k. *Malleolo esterno.*
 D. *Tibia.*
 l. *Condilo interno della Tibia.*
 m. *Condilo esterno della medesima.*
 n. *Estremità inferiore tibiale.*
 o. *Malleolo interno.*



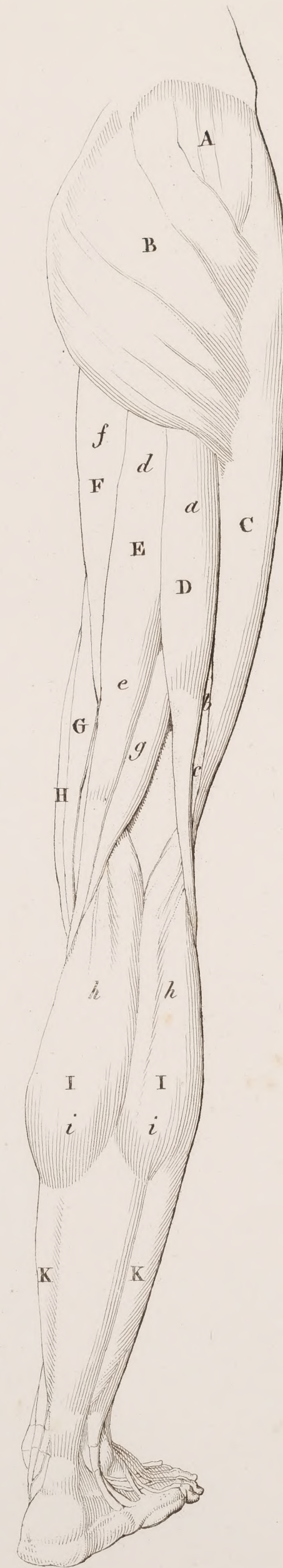

*Muscoli delle estremità inferiori
considerati posteriormente.*

- A. *Gluteo medio.*
 B. *Gluteo grande.*
 C. *Vasto esterno.*
 D. *Bicipite crurale.*
 a. *Parte superiore lunga di esso Bicipite.*
 b. *Parte media o piccola del medesimo.*
 c. *Parte inferiore dello stesso Bicipite.*
 E. *Semi tendinoso.*
 d. *Parte superiore del semi tendinoso.*
 e. *Parte inferiore del medesimo.*
 F. *Semi membranoso.*
 f. *Parte superiore del semi membranoso.*
 g. *Parte inferiore del medesimo.*
 G. *Gracile.*
 H. *Sartorio.*
 I. *Gastrocnemii.*
 h. *Parti superiori dei Gastrocnemii.*
 i. *Parti inferiori dei medesimi.*
 K. *Solare o Soleare.*

Ossa delle estremità inferiori
vedute dall'esterno
lato loro.



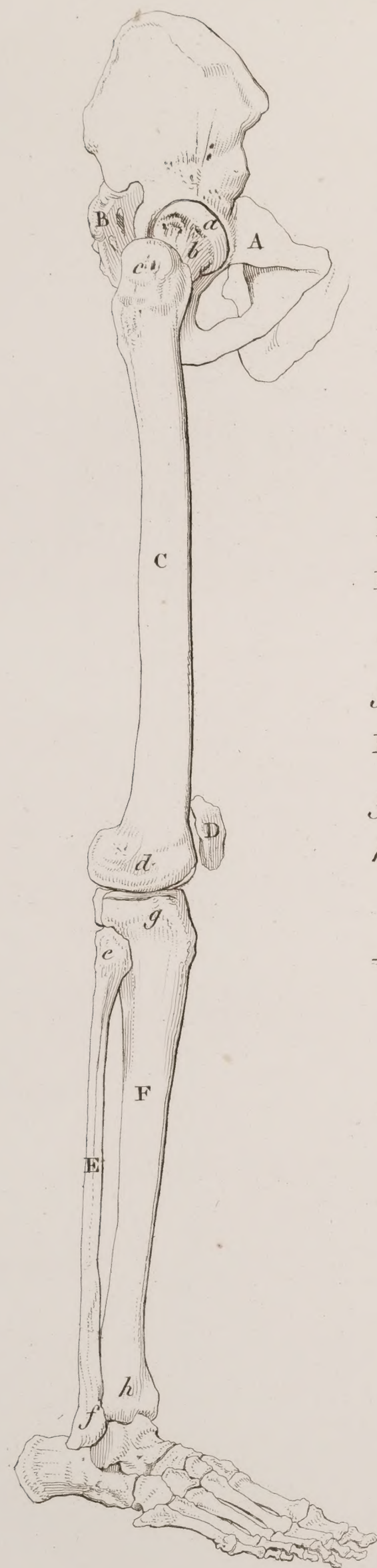

A. Ossa innominate.

B. Osso sacro.

C. Femore.

a. Capo del Femore.

b. Collo del Femore.

c. Trocantere maggiore.

d. Condilo esterno.

D. Rotula o Patella.

E. Fibula.

e. Capo della Fibula.

f. Malleolo esterno.

F. Tibia.

g. Condilo esterno della Tibia.

h. Estremità inferiore della
Tibia.



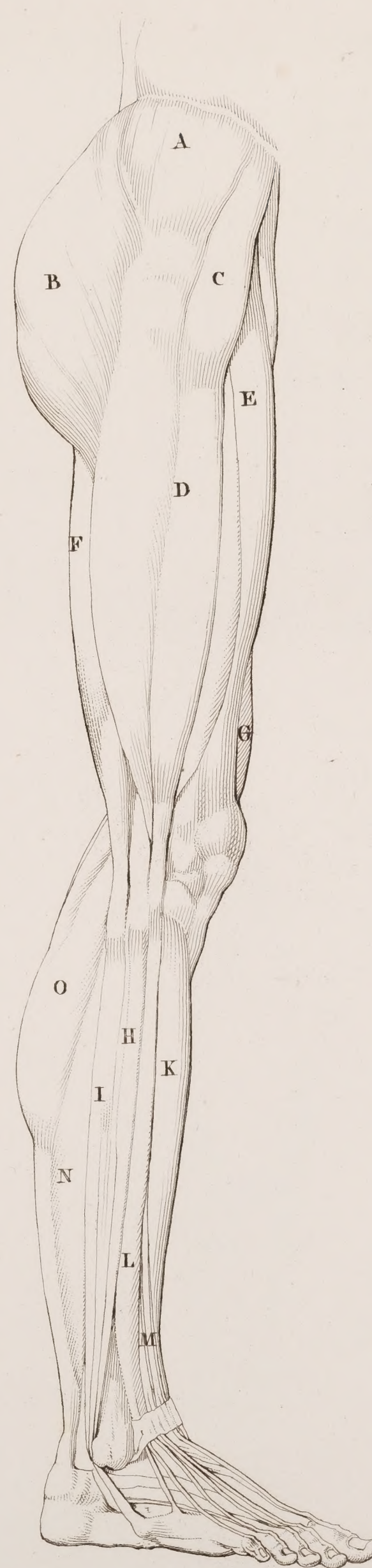

Muscoli delle estremità inferiori
esaminati esternamente e nella
duplice divisa parte loro.

A. Gluteo medio.

B. Gluteo grande.

C. Muscolo della fascia larga o lata.

D. Vasto esterno dalla fascia lata per
una porzione coperto.

E. Retto del Femore.

F. Bicipite Femorale.

G. Vasto interno.

H. Peroneo lungo.

I. Peroneo medio.

K. Tibiale anteriore.

L. Extens^{ore} lungo delle dita.

M. Extens^{ore} proprio del dito pollice.

N. Solare o Soleare.

O. Gastrocnemio esterno.

*Ossa delle estremità inferiori
considerate dal lato interno.*



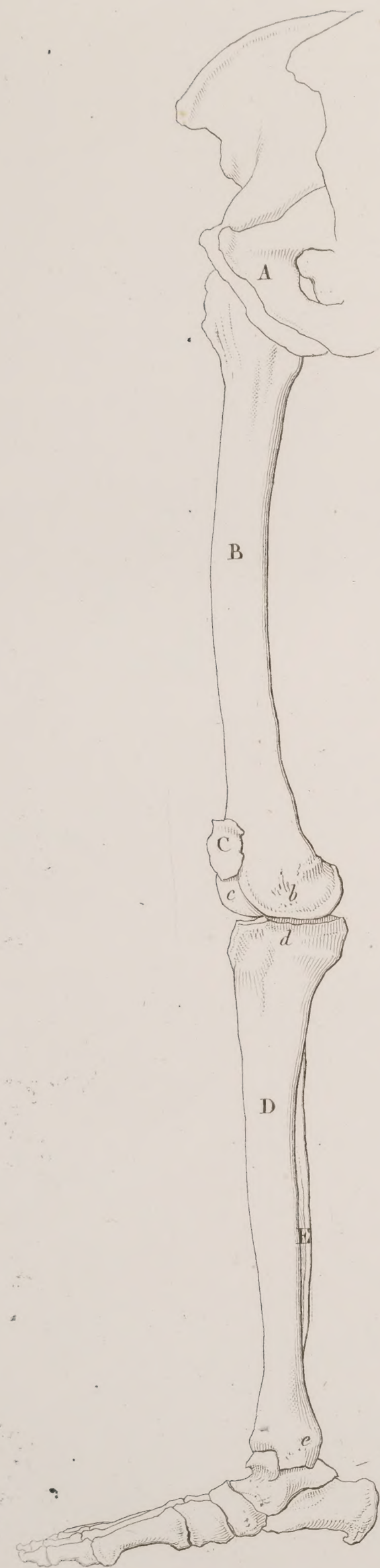

A. *Ossa Innominate.*

B. *Femore.*

a. *Gran trocantere.*

b. *Condilo interno del Femore.*

c. *Condilo esterno.*

C. *Rotula o Patella.*

D. *Tibia.*

d. *Condilo interno della Tibia.*

e. *Malleolo interno.*

E. *Fibula.*

*Muscoli delle estremità inferiori
osservati nel lato interno.*



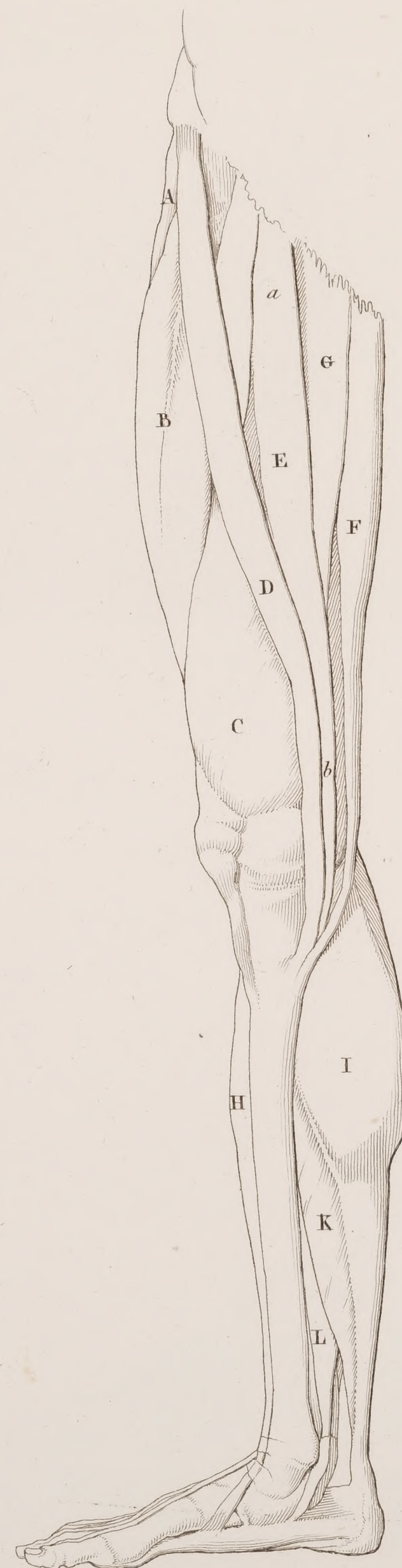

A. *Muscolo Tensore della fascia lata.*

B. *Retto del Femore.*

C. *Vasto interno.*

D. *Sartorio.*

E. *Gracile o Diritto interno.*

a. *Parte superiore del Gracile.*

b. *Parte inferiore del medesimo.*

F. *Semitendinoso.*

G. *Abduttore grande del Femore.*

H. *Tibiale anteriore.*

I. *Gastrocnemio interno.*

K. *Solare o Soleare.*

L. *Flessore lungo delle dita del piede.*



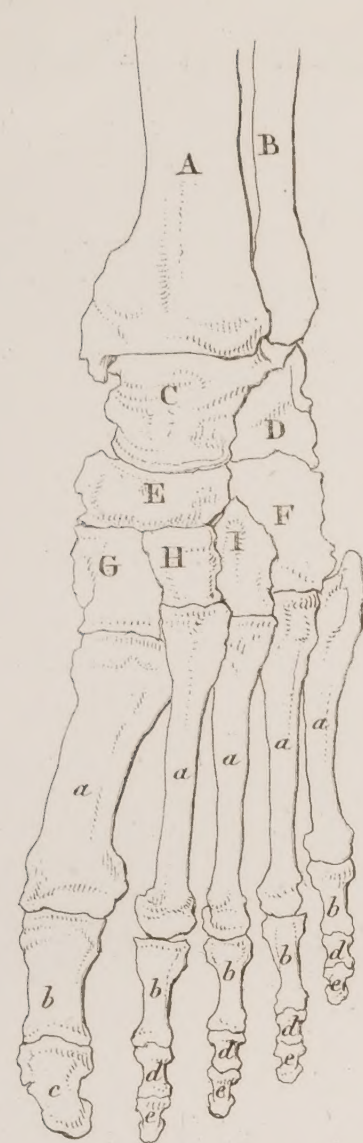

Ossa del Piede sinistro osservate
superiormente ed anteriormente.

A. Estremità inferiore della Tibia.

B. Estremità inferiore della Fibula.

C. Astragalo.

D. Calcagno.

E. Scafoide.

F. Cuboide.

G. Primo Cuneiforme.

H. Secondo Cuneiforme.

I. Terzo Cuneiforme.

aa. & Ossa del Metatarso.

bb. & Prime Falangi.

c. Seconda Falange del dito Pollice.

dd. & Seconde Falangi delle dita.

ee. & Terze ed ultime Falangi delle dita.



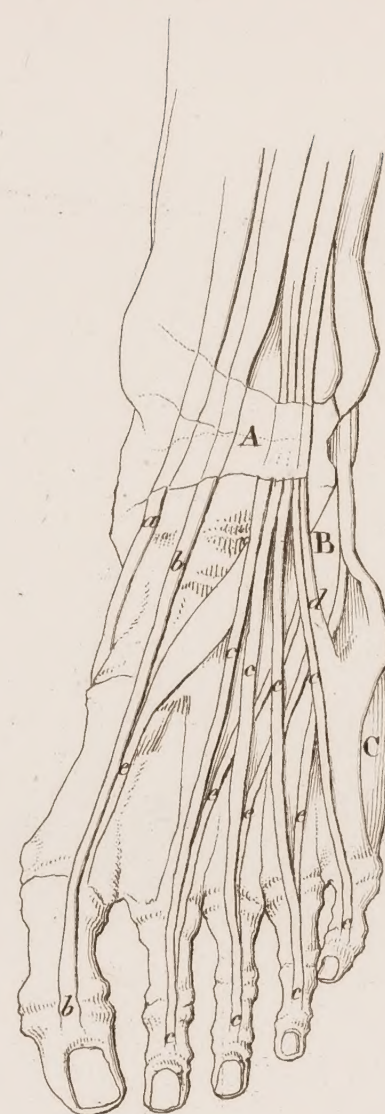

Muscoli e tendini del Piede sinistro
osservati anteriormente e superiormente.

A. Legamento del Tarso.

B. Estensore corto delle dita del Piede.

C. Abduttore dell'ultimo dito.

a. Tendine del Tibiale anteriore.

b. Tendine dell'Estensore proprio del Pollice.

cc. & Tendine dell'Estensore lungo delle dita.

d. Tendine del piccolo Peroneo.

ee. & Tendini dell'Estensore corto delle dita.



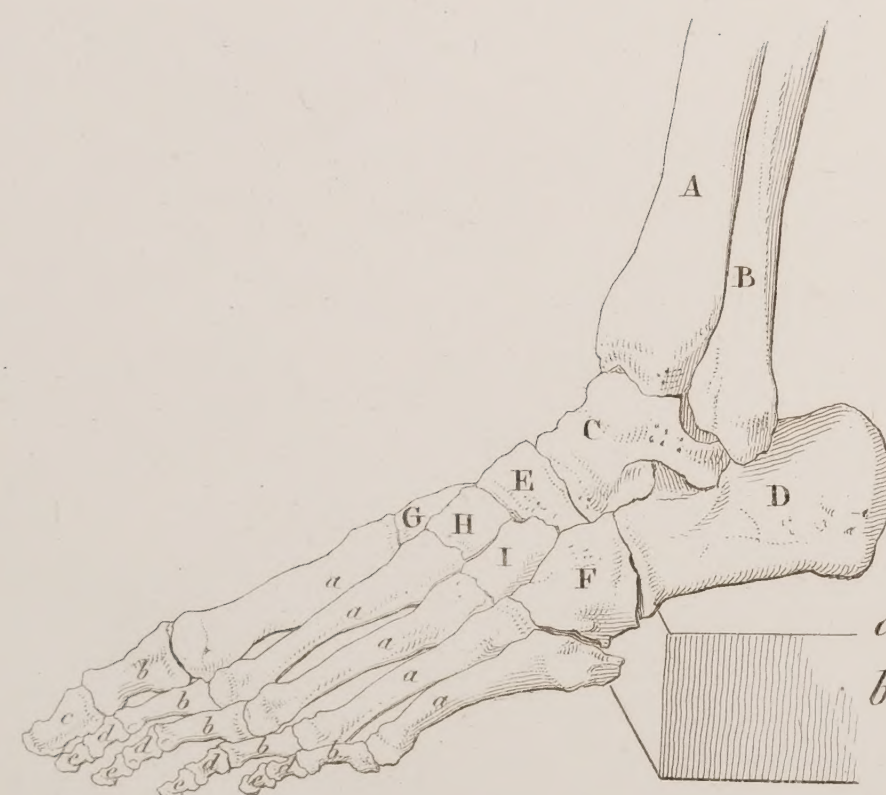

Ossa del Piede sinistro vedute
anteriormente ed esteriormente.

A. Estremità inferiore della Tibia.

B. Estremità inferiore della Fibula.

C. Astragalo, o Talone.

D. Calcagno.

E. Scafoide o Navicolare.

F. Cuboide.

G. Primo Cuneiforme.

H. Secondo Cuneiforme.

I. Terzo Cuneiforme.

aa. & Ossa del Metatarso.

bb. & Prime Falangi.

c. Seconda ed ultima Falange del Pollice.

dd. & Seconde Falangi delle dita.

ee. & Terze ed ultime Falangi delle dita.



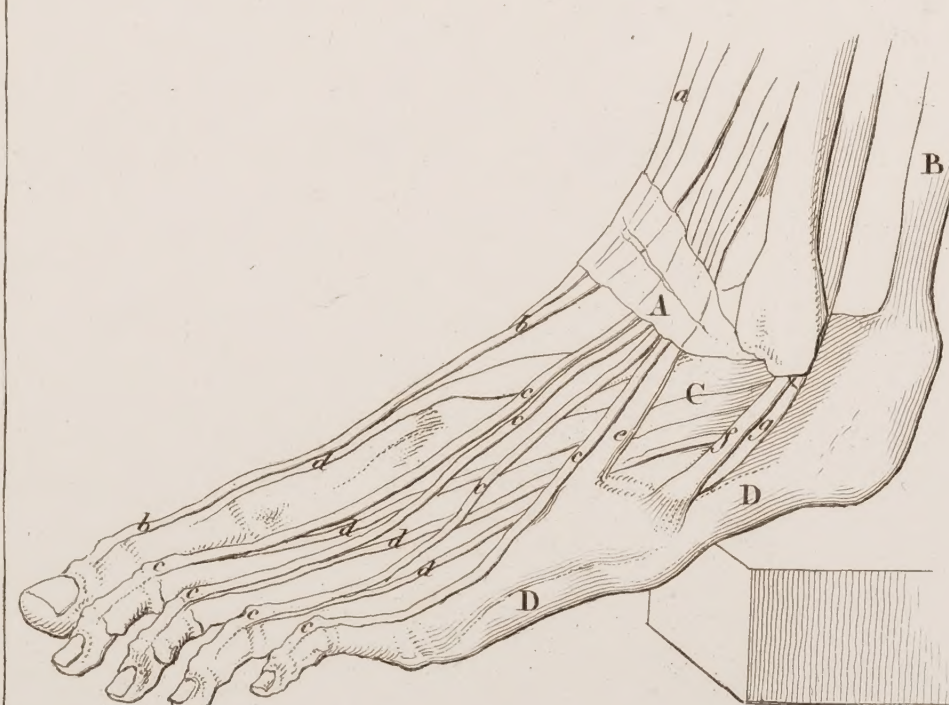

Muscoli e tendini del Piede sinistro
osservati nel lato esterno ed anteriore.

A. Legamento anulare del Tarso.

B. Corda Magna o Tendine d'Achille.

C. Estensore corto delle dita.

D. D. Abduttore del dito minimo.

a. Tendine del Tibiale anteriore.

bb. Tendine dell'Estensore lungo del Pollice.

cc. & Tendini dell'Estensore lungo delle dita.

dd. & Tendini dell'Estensore corto delle dita.

e. Tendine detto del piccolo Peroneo.

f. Tendine del Peroneo medio.

g. Tendine del Peroneo lungo.

*Ossa del Piede destro esaminate
nel lato interno.*



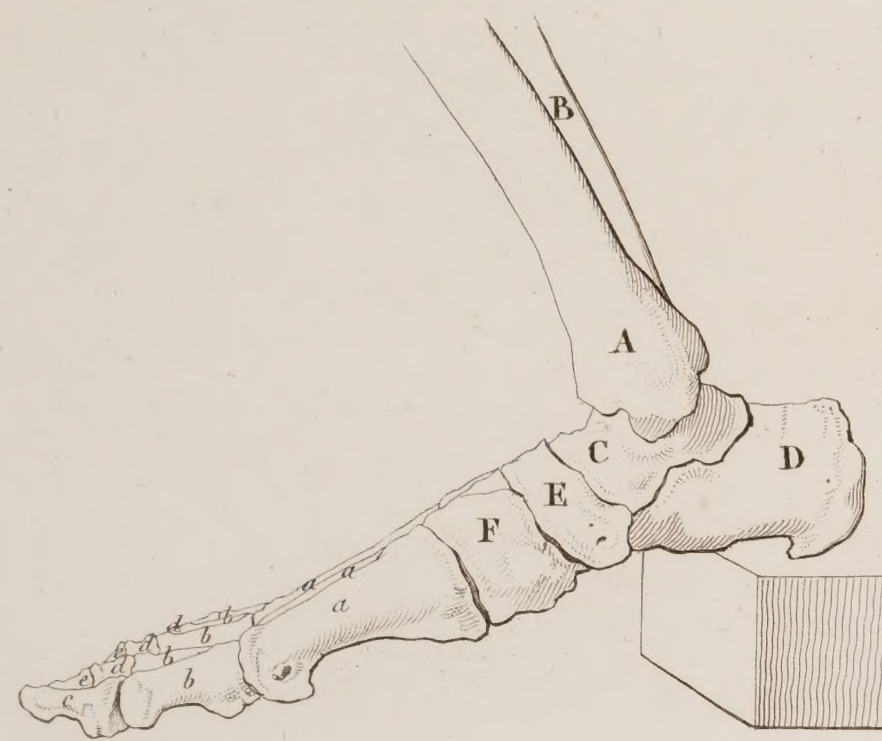

- A. *Estremità inferiore della Tibia.*
 B. *Estremità inferiore della Fibula.*
 C. *Astragalo.*
 D. *Calcagno.*
 E. *Scapfoide, o Navicolare.*
 F. *Primo Cuneiforme.*
 aa. & *Ossa del Metatarso.*
 bb. & *Prime Falangi.*
 c. *Seconda ed ultima del Pollice.*
 d.d. & *Seconde delle dita.*
 e.e. & *Terze ed ultime delle dita del Piede.*

*Muscoli e tendini del Piede destro
osservati dal lato interno.*



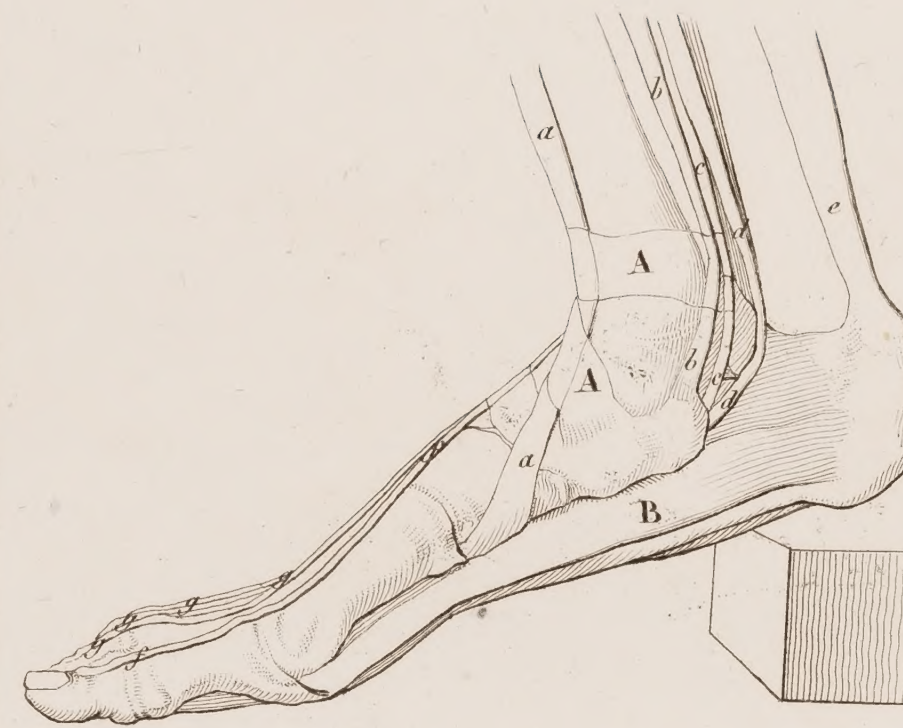

- A *Legamento anulare o crociato del Tarso.*
 a. *Tendine del Tibiale anteriore.*
 b. *Tendine del Tibiale posteriore.*
 c. *Tendine del Flessore lungo delle dita
del Piede.*
 d. *Tendine del Flessore lungo del Pollice.*
 e. *Corda Magna ossia tendine d'Achille.*
 f.f. *Tendini dell'Estensore lungo del Pollice.*
 g.g. & *Tendini dell'Estensore lungo delle dita.*
 B *Abduttore del dito Pollice del Piede.*

Fine

